CLASE 2. OSTEOLOGÍA Y ARTROLOGÍA DEL VISCEROCRÁNEO

Asignatura: MYF205 – Anatomía de Cabeza y Cuello

- Reconocer la osteología de los huesos del viscerocráneo.
- Identificar la artrología de los huesos del viscerocráneo.



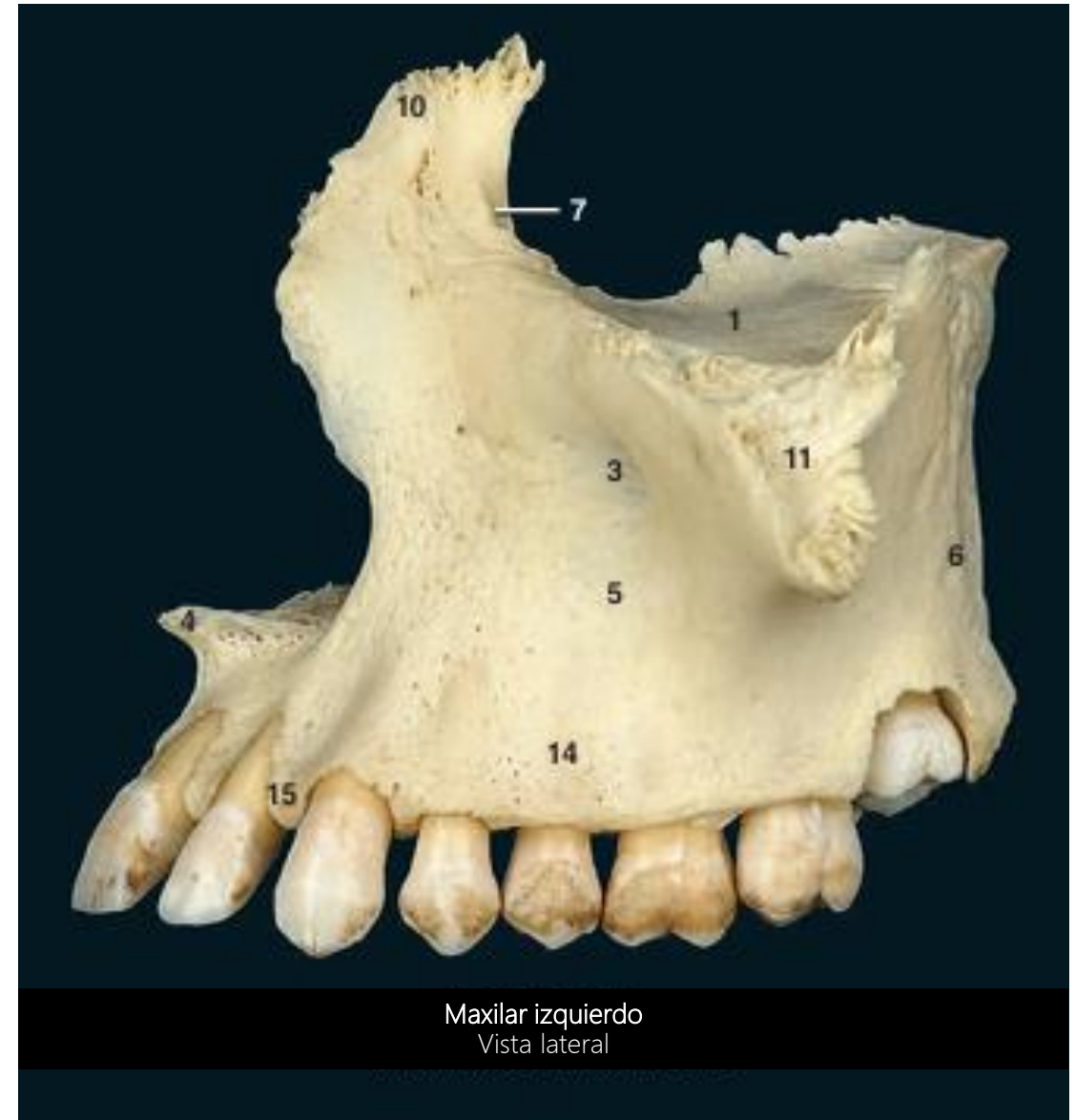

Desarrollaremos los siguientes contenidos

1. Osteología del viscerocráneo.
2. Artrología del viscerocráneo.
3. Articulación temporomandibular.
4. Puntos craneométricos.





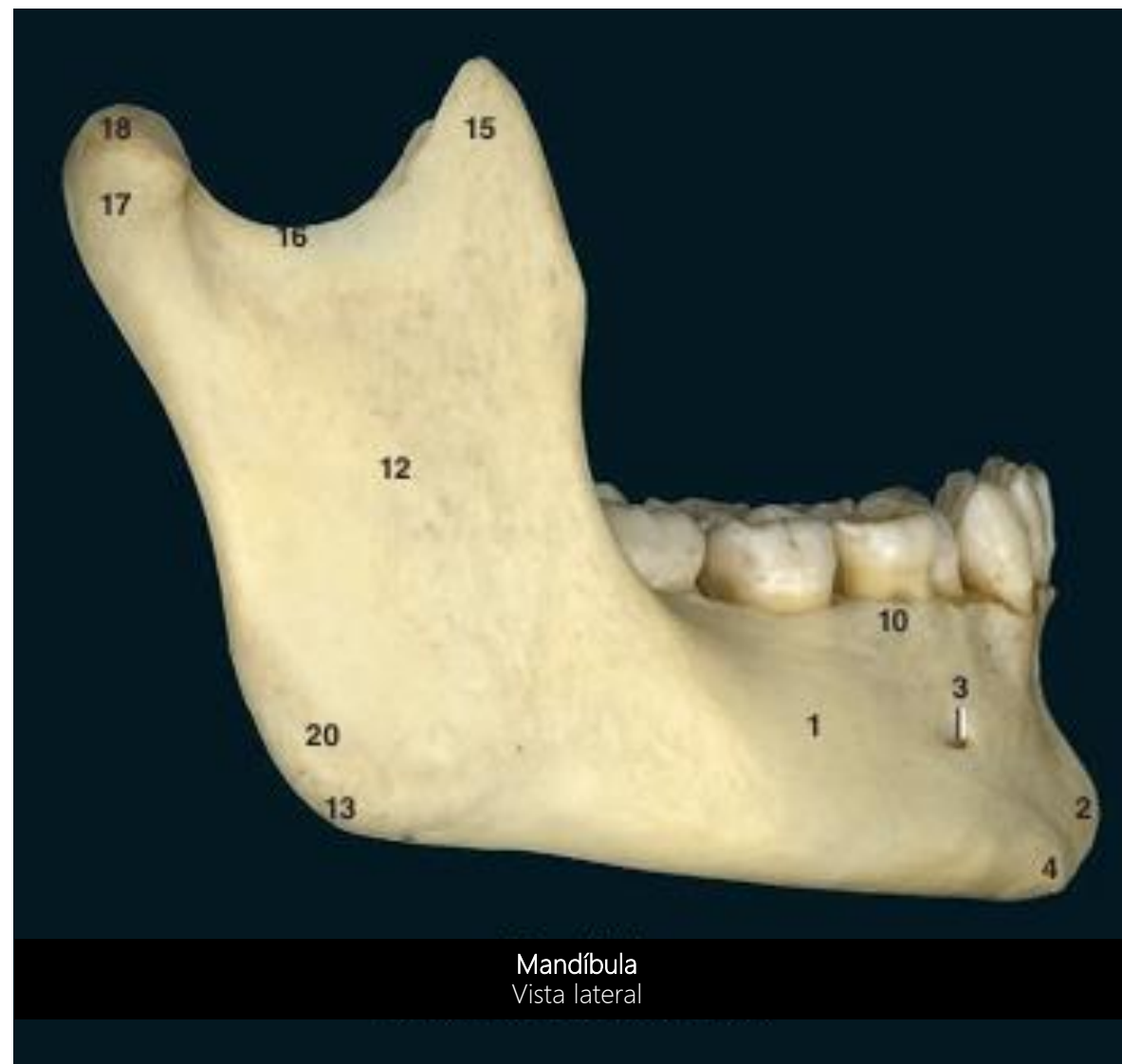

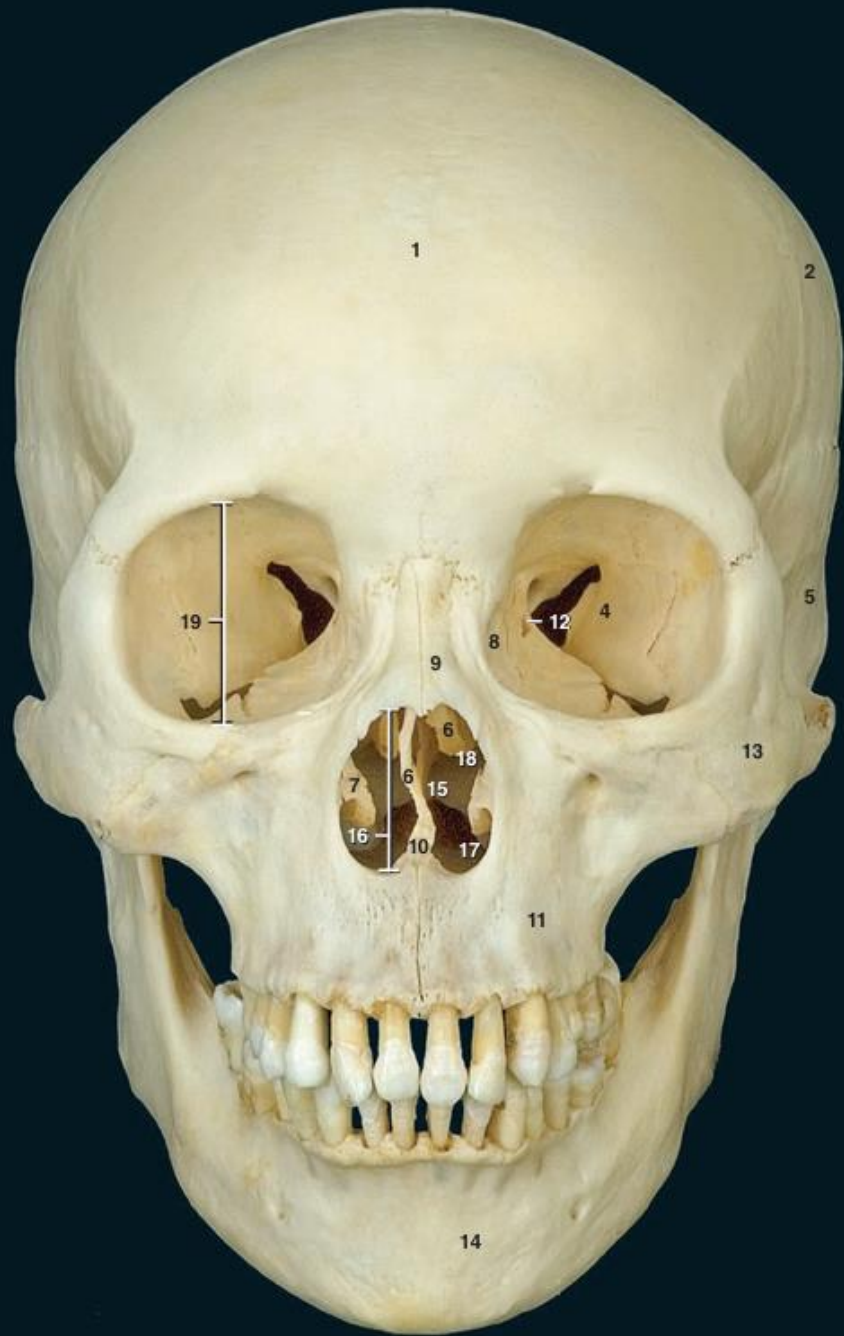

Cráneo
Vista Anterior

1. Osteología del viscerocráneo (14 huesos)



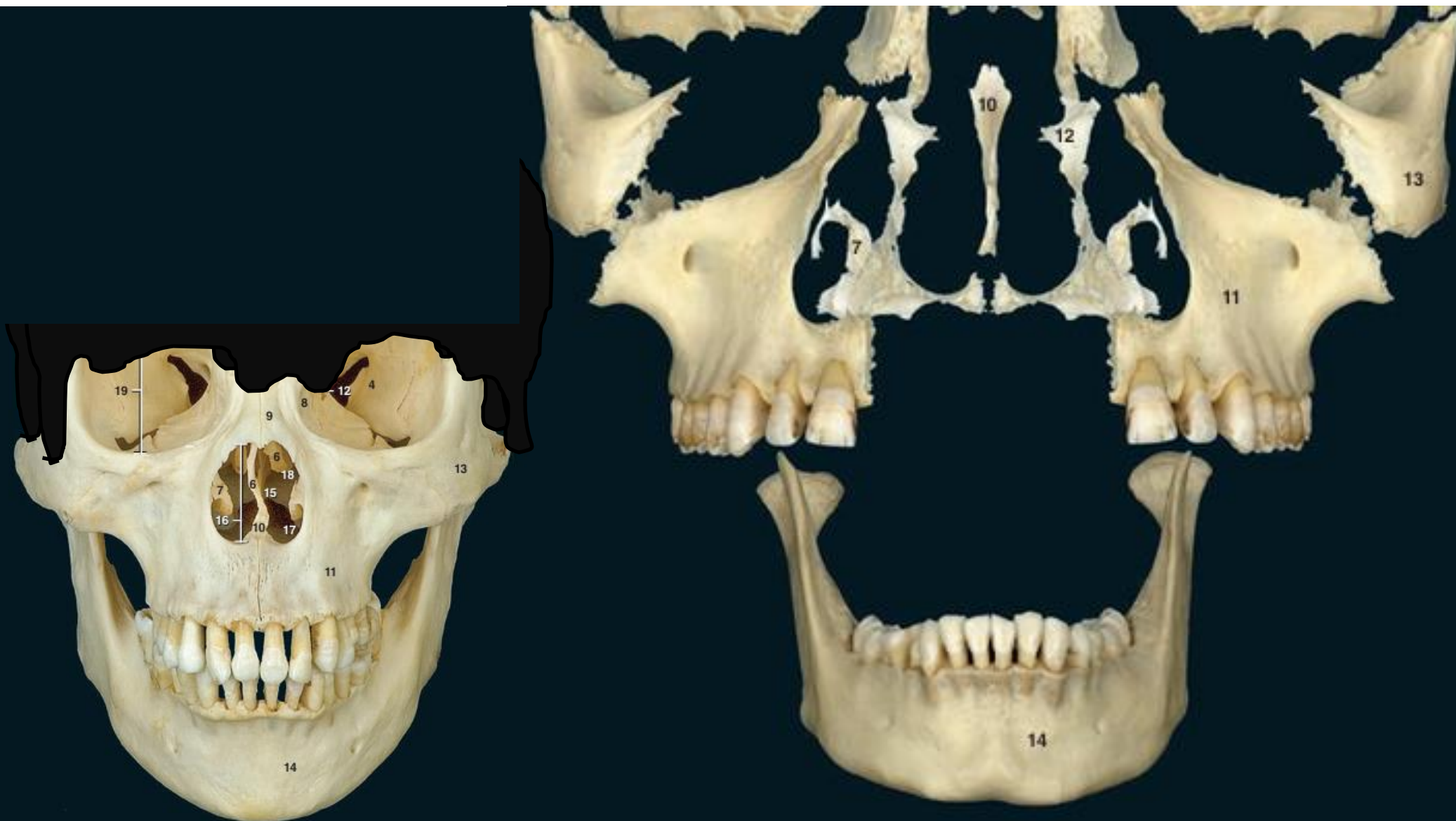

Cráneo
Vista Anterior

Cráneo desarticulado
Vista Anterior

1.1 HUESO MAXILAR (PAR)



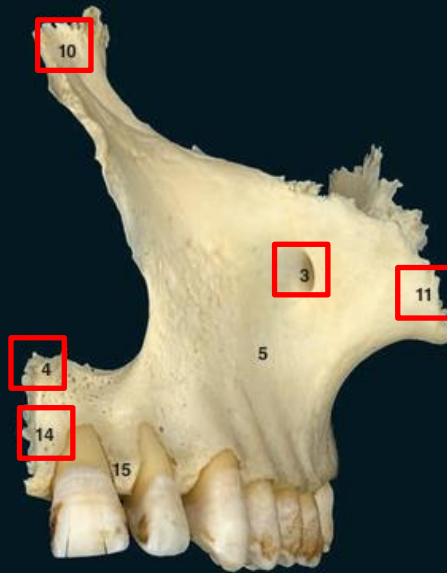

Maxilar izquierdo
Vista anterior



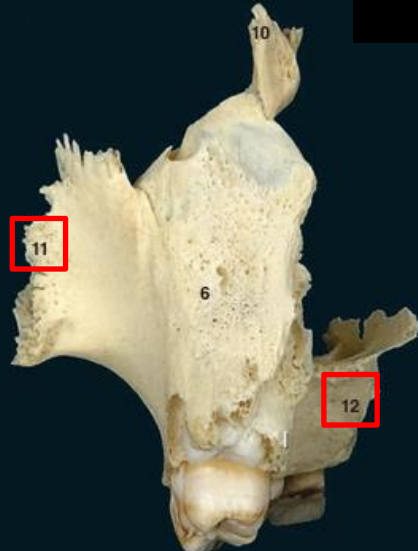

Maxilar izquierdo
Vista posterior



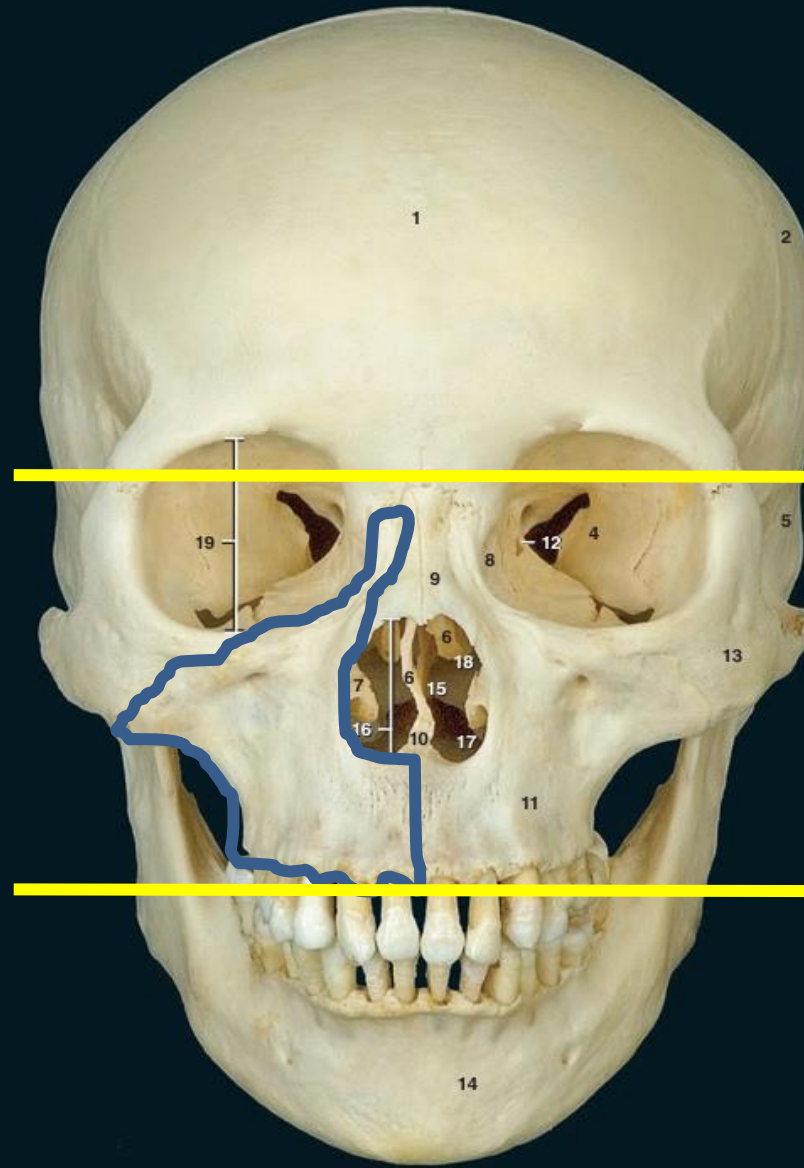

Cráneo
Vista Anterior

Hueso tipo irregular, 5 porciones:

1. Cuerpo:

- ✓ Superficie orbitaria 1
- ✓ Espina nasal anterior 4
- ✓ Seno maxilar 8
- ✓ Foramen infraorbitario 3

2. Proceso Frontal 10

3. Proceso cigomático 11

4. Proceso palatino 12

5. Proceso alveolar 14

1.1 HUESO MAXILAR (PAR)

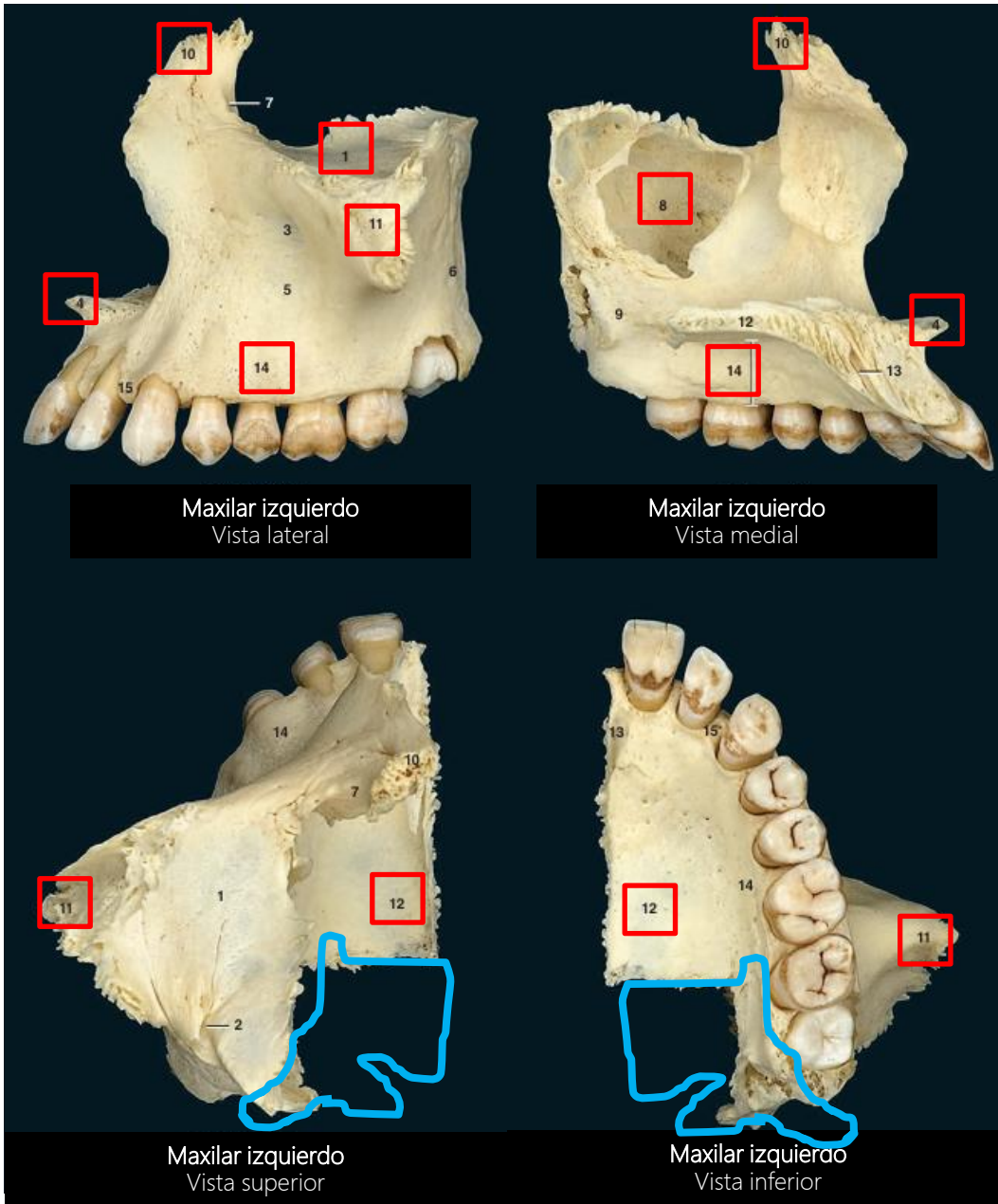

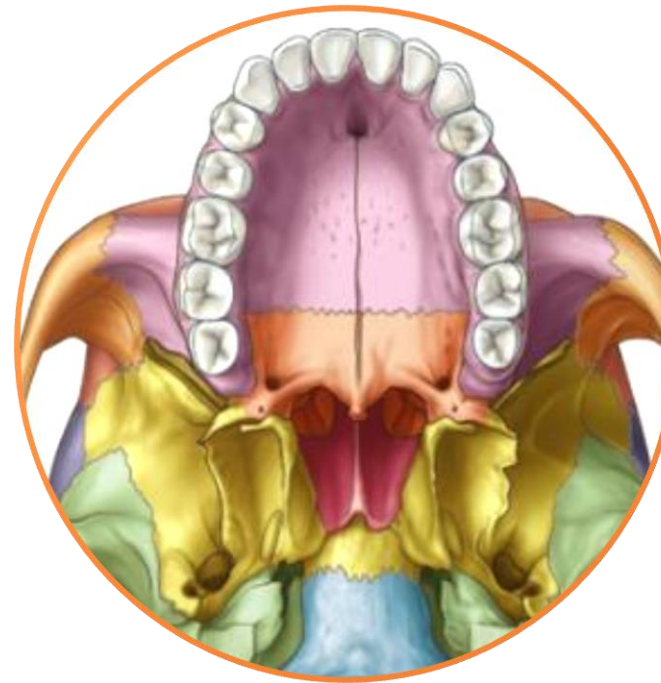

- Hueso tipo irregular, 5 porciones:
1. Cuerpo:
 - ✓ Superficie orbitaria 1
 - ✓ Espina nasal anterior 4
 - ✓ Seno maxilar 8
 - ✓ Foramen infraorbitario 3
 2. Proceso Frontal 10
 3. Proceso cigomático 11
 4. Proceso palatino 12
 5. Proceso alveolar 14

1.2 HUESO PALATINO (PAR)



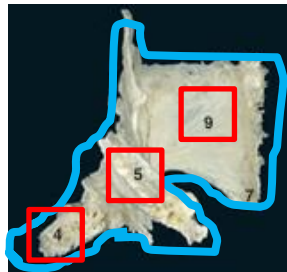

Palatino izquierdo
Vista superior



Palatino izquierdo
Vista inferior



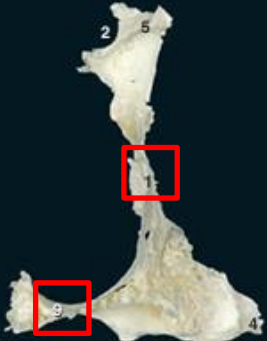

Palatino izquierdo
Vista anterior



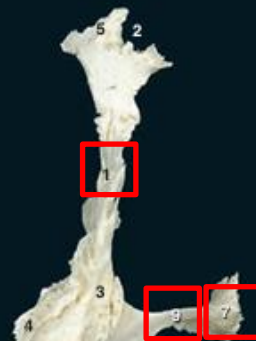

Palatino izquierdo
Vista posterior



Palatino izquierdo
Vista lateral



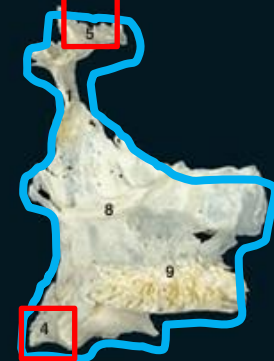

Palatino izquierdo
Vista medial



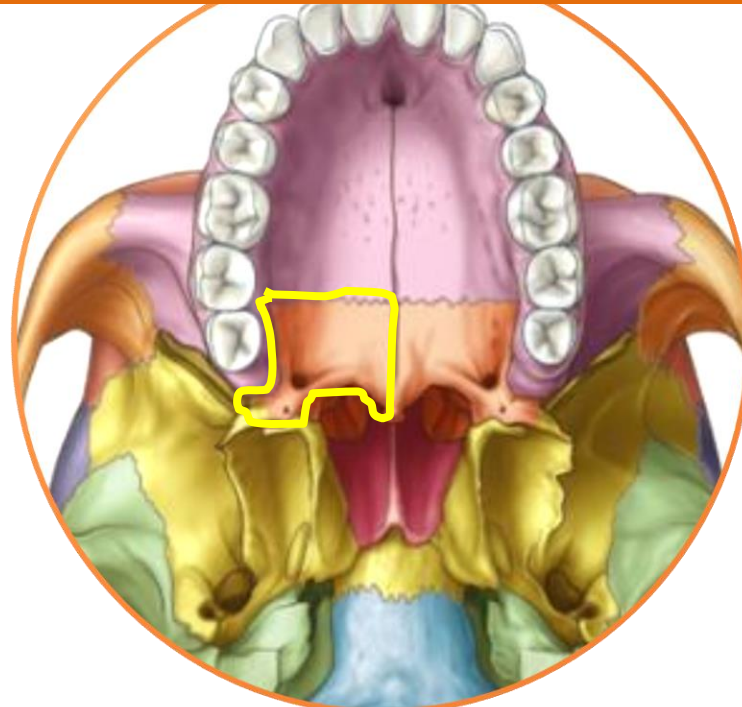

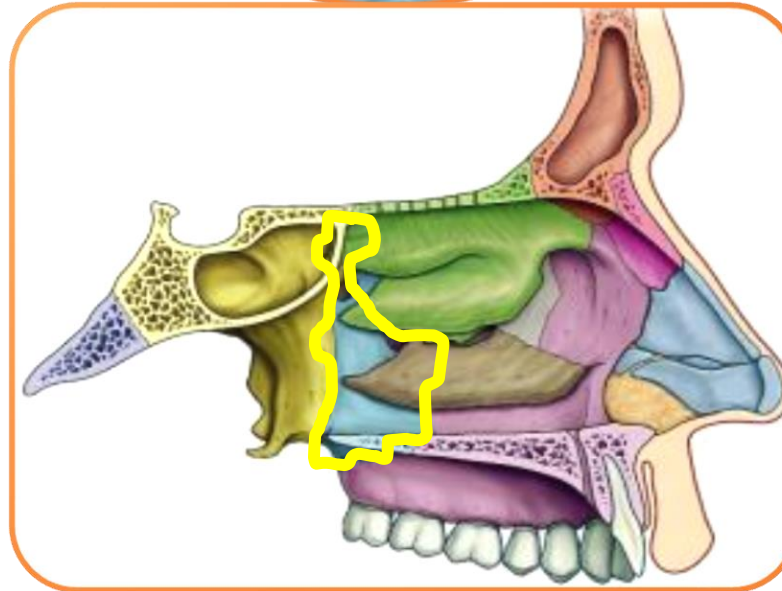

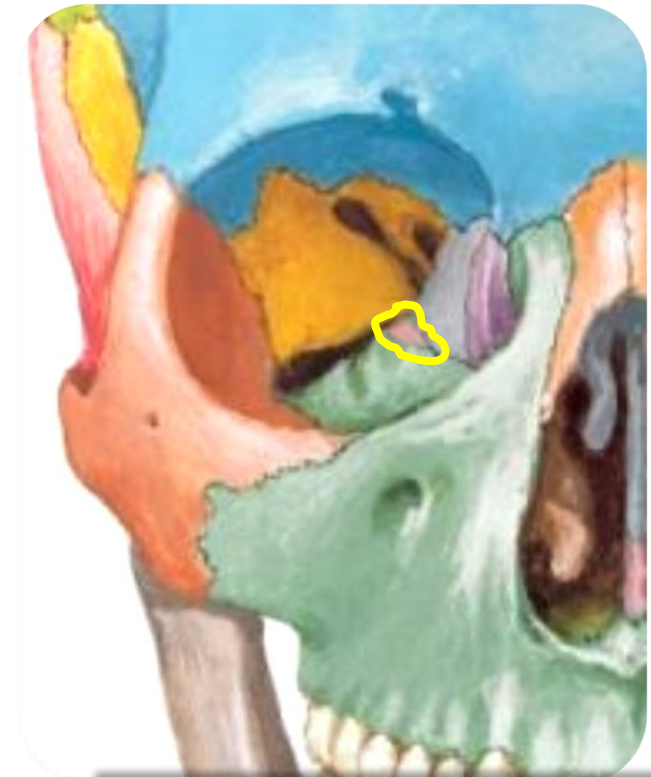

Hueso tipo irregular, 3 porciones:

1. LÁMINA PERPENDICULAR: 1

✓ Proceso orbitario 5

2. LÁMINA HORIZONTAL: 9

✓ Espina nasal posterior 7

3. PROCESO PIRAMIDAL: 4

1.3 HUESO CONCHA NASAL INFERIOR (PAR)



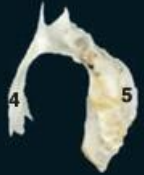

Concha nasal izquierda
Vista anterior



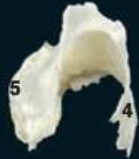

Concha nasal izquierda
Vista posterior



Concha nasal izquierda
Vista lateral



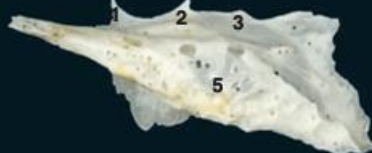

Concha nasal izquierda
Vista Medial



Concha nasal izquierda
Vista superior



Concha nasal izquierda
Vista inferior



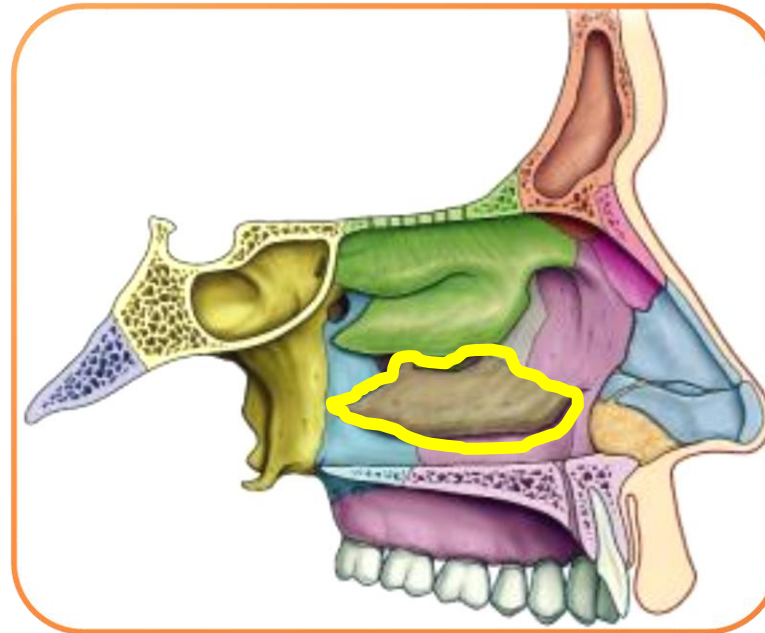

Hueso tipo irregular:
Posee caras lateral y medial

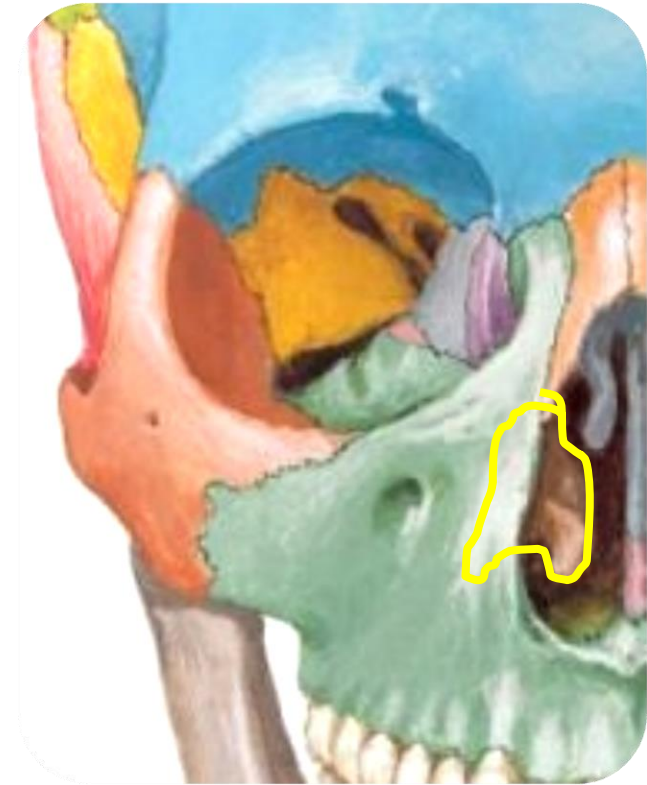

1.4 VÓMER (ÚNICO)



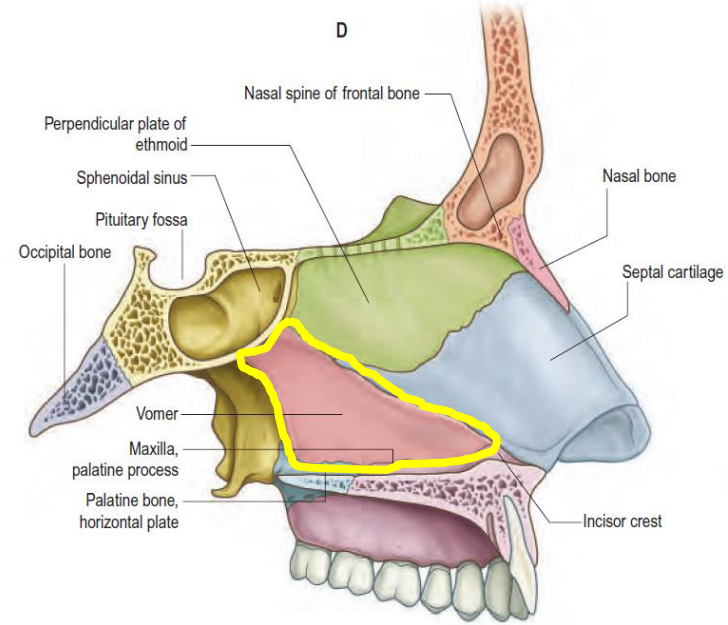

Hueso tipo irregular:

Forma parte del tabique nasal



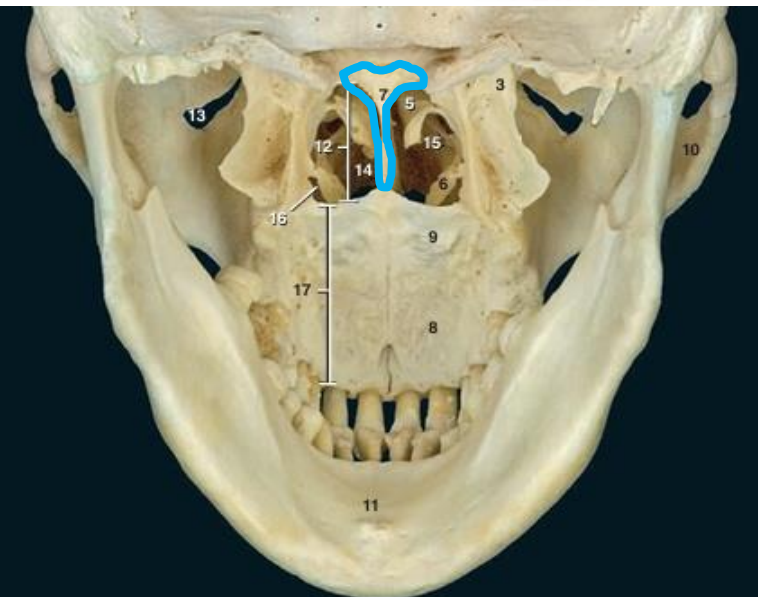

Cráneo
Vista posterior



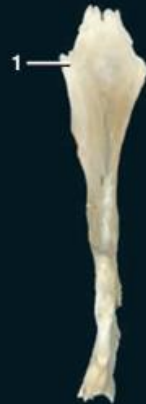

Vómer
Vista anterior



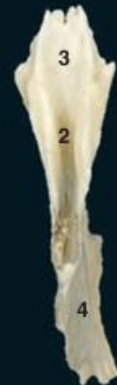

Vómer
Vista posterior



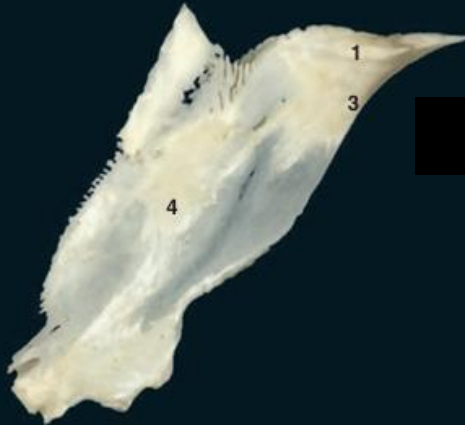

Vómer
Vista lateral

Vómer
Vista superior

Vómer
Vista inferior

1.5 LAGRIMAL (PAR) Y NASAL (PAR)



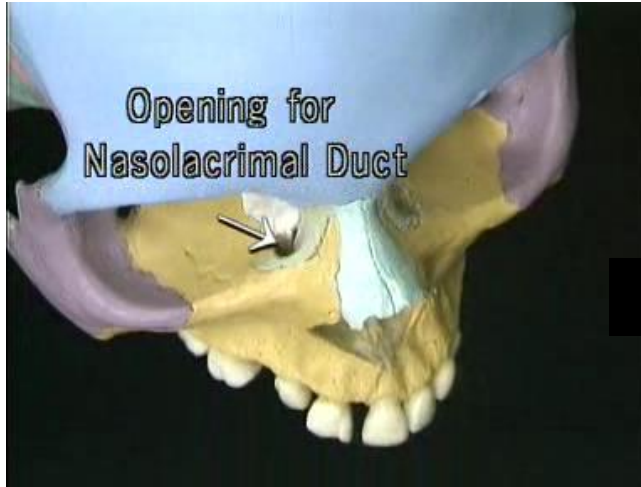

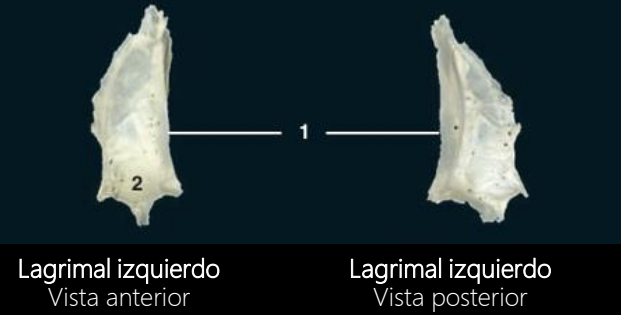

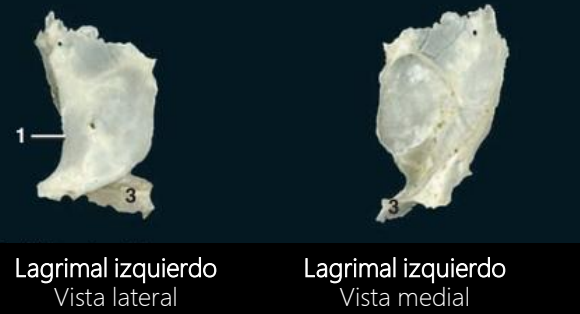

Hueso tipo irregular:



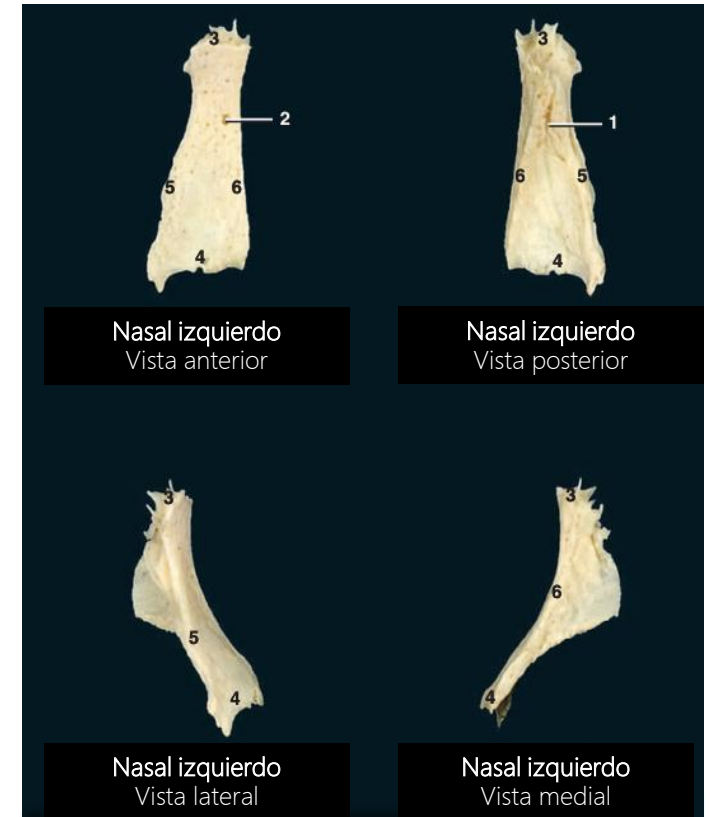

Hueso tipo irregular:

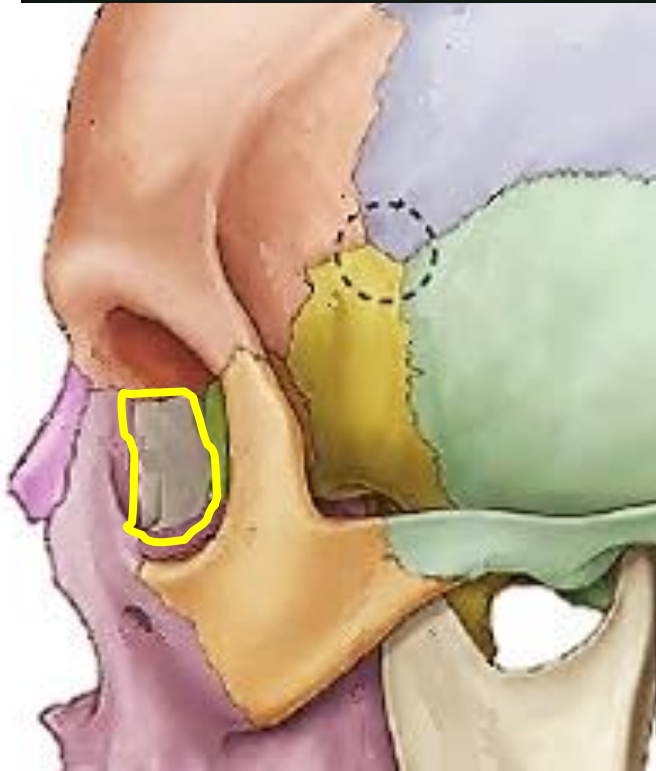

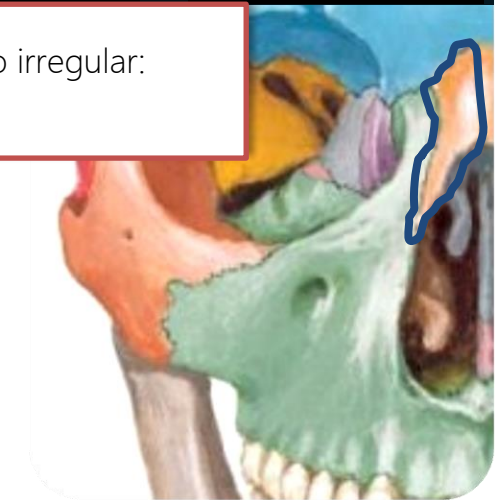

1.6 HUESO CIGOMÁTICO (PAR)



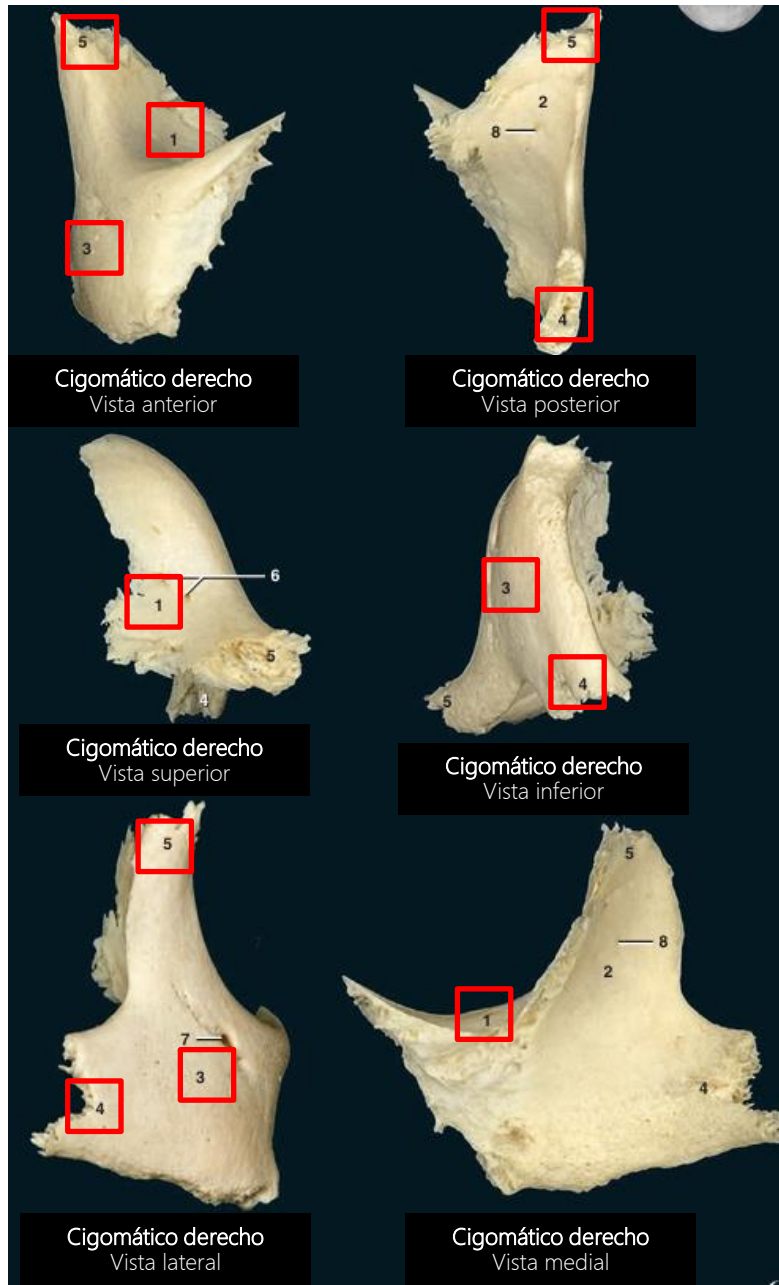

Hueso tipo irregular:

- ✓ Superficie orbitaria 1
- ✓ Superficie lateral 3
- ✓ Proceso temporal 4
- ✓ Proceso frontal 5





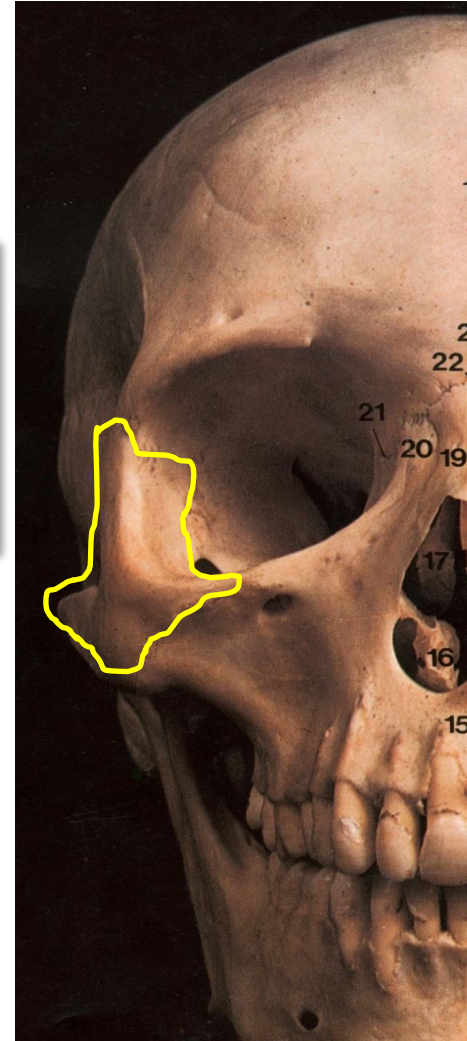

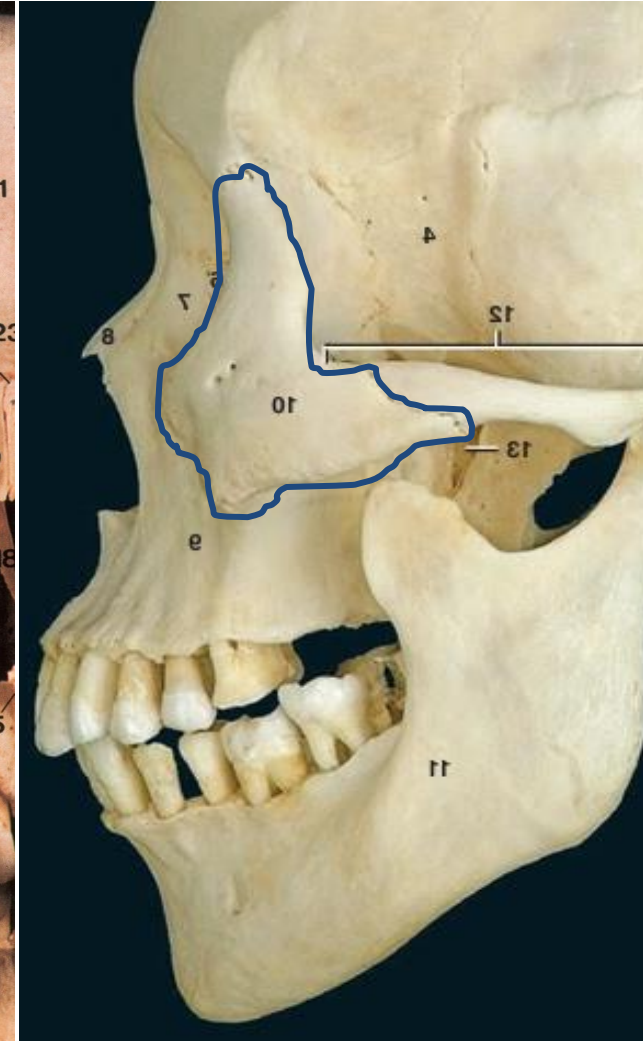

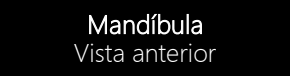

Mandíbula
Vista posterior

1. Cuerpo mandibular 1
 - ✓ Protuberancia mentoniana 2
 - ✓ Foramen mentoniano 3
 - ✓ Línea Milohioidea 8
 - ✓ Fosa submandibular 9
 - ✓ Proceso alveolar 10
2. Rama mandibular 12
 - ✓ Foramen mandibular 14
 - ✓ Ángulo mandibular 13
 - ✓ Proceso coronoides 15
 - ✓ Incisura mandibular 16
 - ✓ Cóndilo mandibular 18
 - ✓ Fosa pterigoidea 19

1.7 MANDÍBULA (ÚNICO)

Hueso tipo irregular, porciones:

1. Cuerpo mandibular 1
 - ✓ Protuberancia mentoniana 2
 - ✓ Foramen mentoniano 3
 - ✓ Línea Milohioidea 8
 - ✓ Fosa submandibular 9
 - ✓ Proceso alveolar 10
2. Rama mandibular 12
 - ✓ Foramen mandibular 14
 - ✓ Ángulo mandibular 13
 - ✓ Proceso coronoides 15
 - ✓ Incisura mandibular 16
 - ✓ Cóndilo mandibular 18
 - ✓ Fosa pterigoidea 19



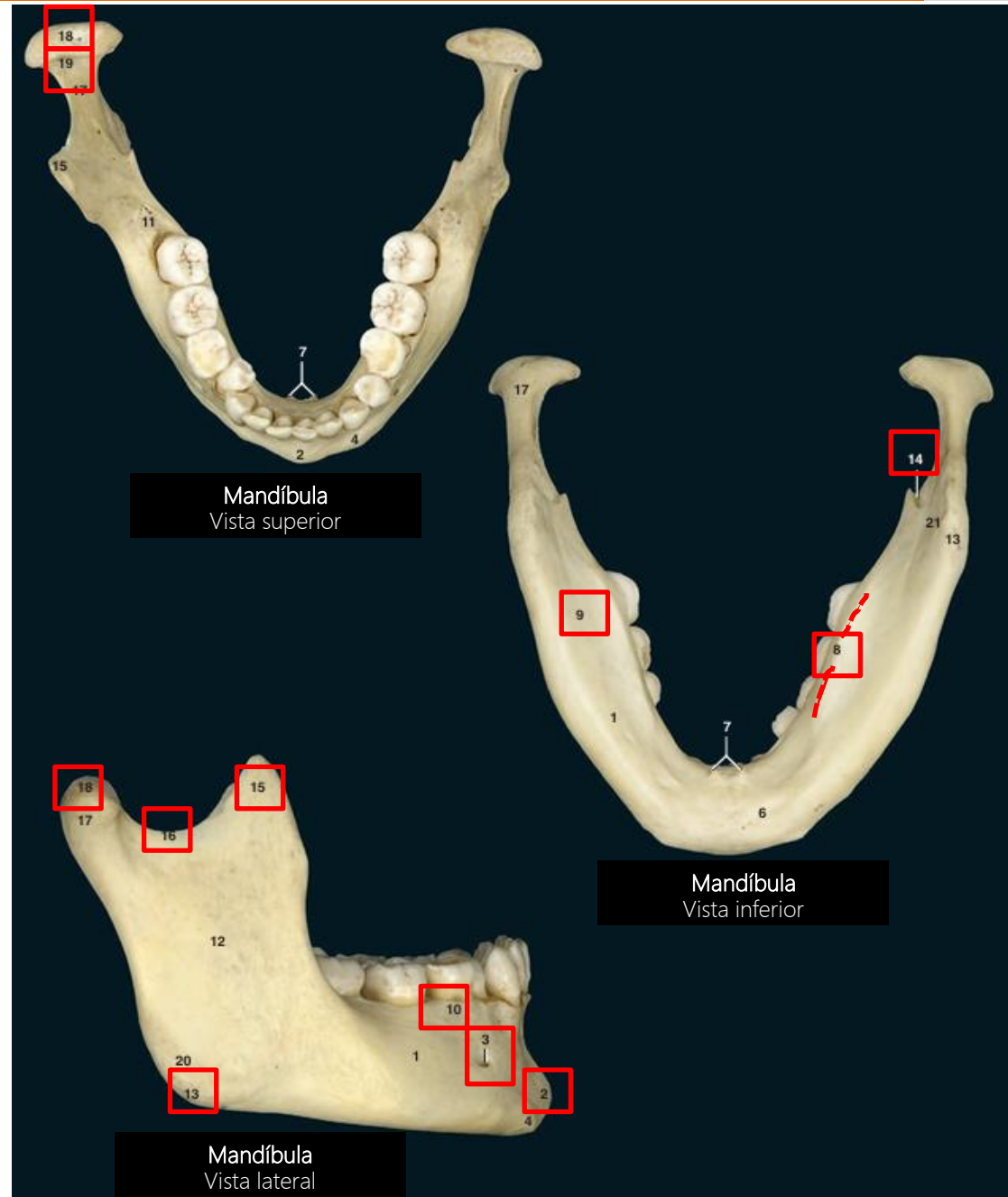

☰ SALTAR A

Espina del hueso esfenoides

Maxilar: proceso alveolar;
Maxilar: tubérculo

Sínfisis de la mandíbula

Mandíbula: ángulo;
Mandíbula: rama

Mandíbula: cóndilo (cóndilo);
Mandíbula: cuello

Mandíbula: proceso coronoides;
Incisura mandibular

Mandíbula: base;
Mandíbula: proceso alveolar;
Mandíbula: cuerpo

Fosa submandibular

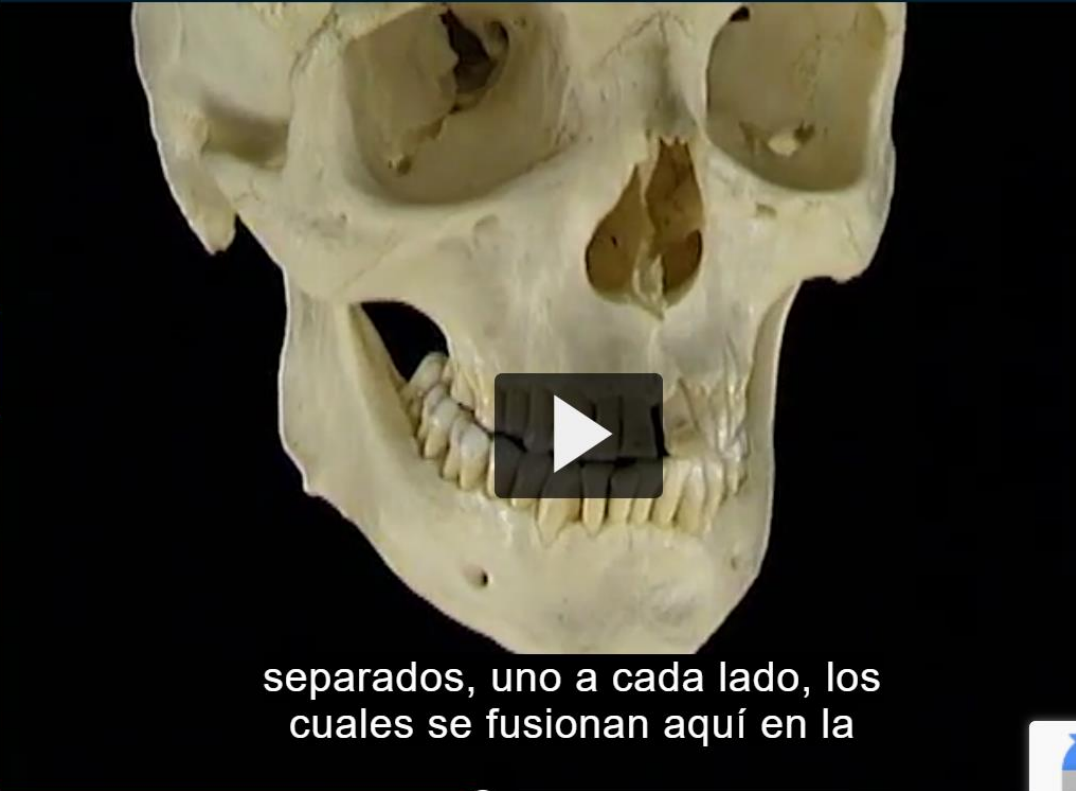

separados, uno a cada lado, los
cuales se fusionan aquí en la

1:40 / 4:00

CC 1x

Privacidad



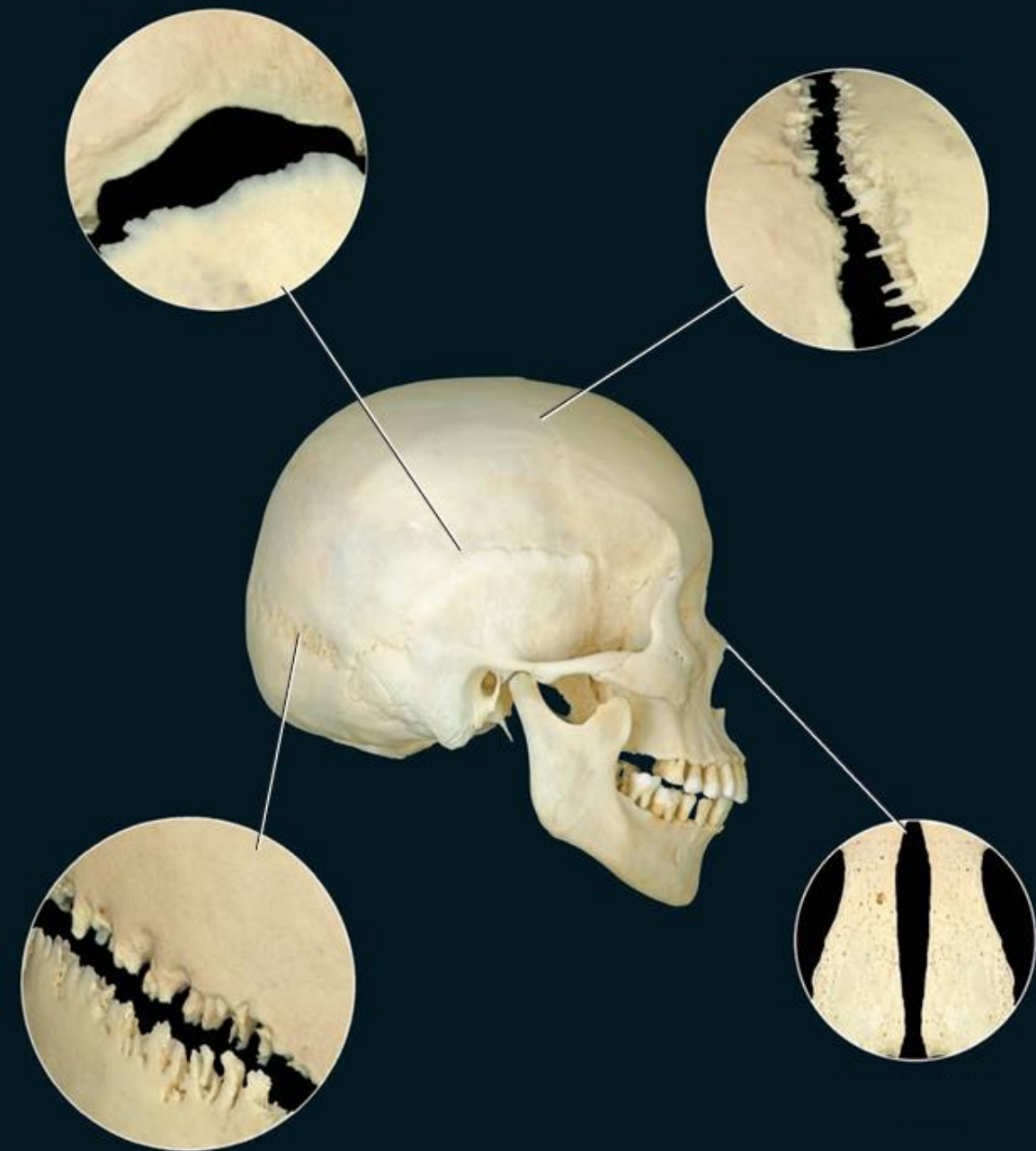

2. Artrología del viscerocráneo

2. ARTROLOGÍA DEL VISCEROCRÁNEO

Las articulaciones del viscerocráneo son de tipo **FIBROSAS** y subtipo **SUTURAS Y GONFOSIS**, a excepción de la ATM, que se revisará en las próximas láminas.





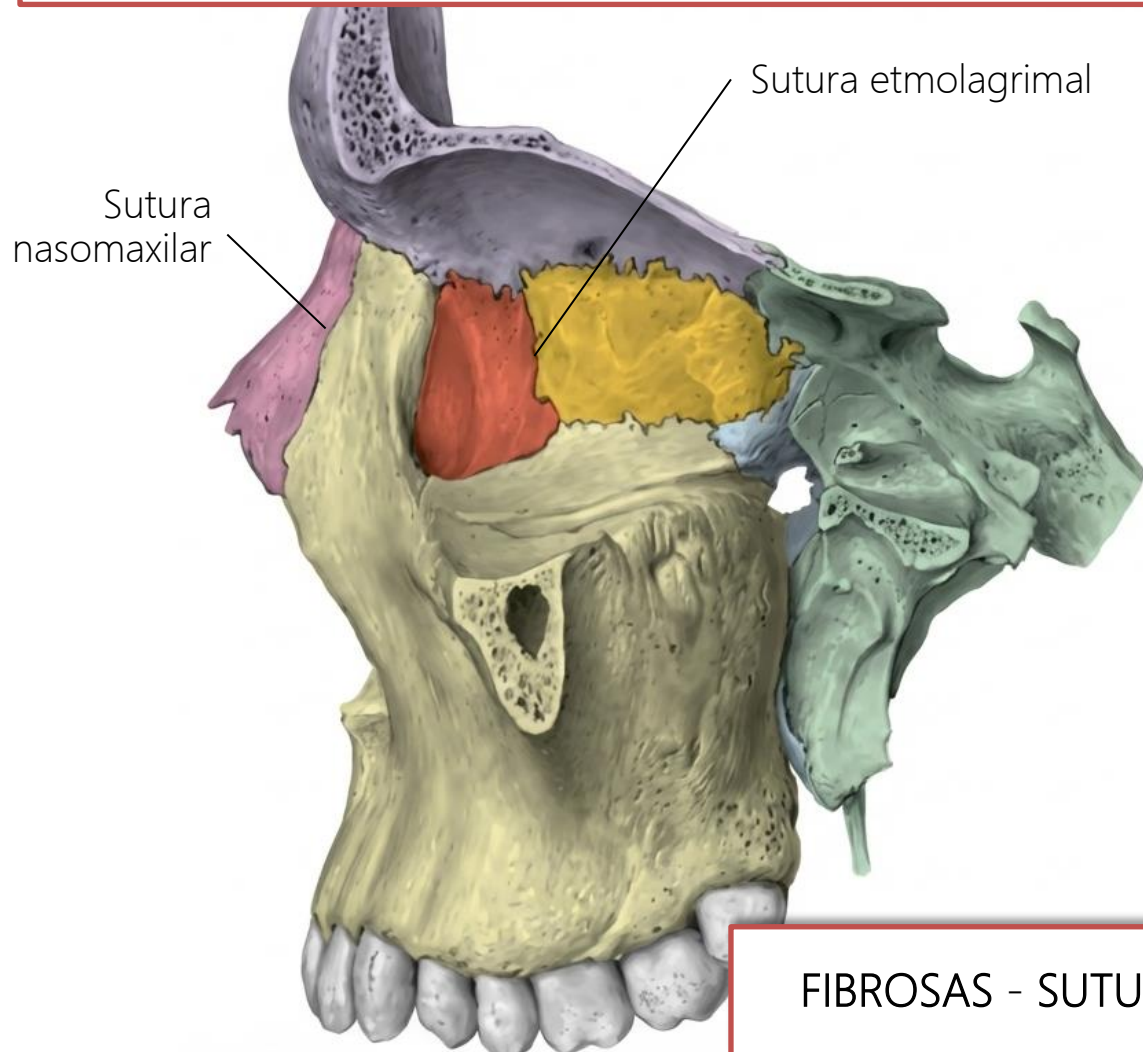

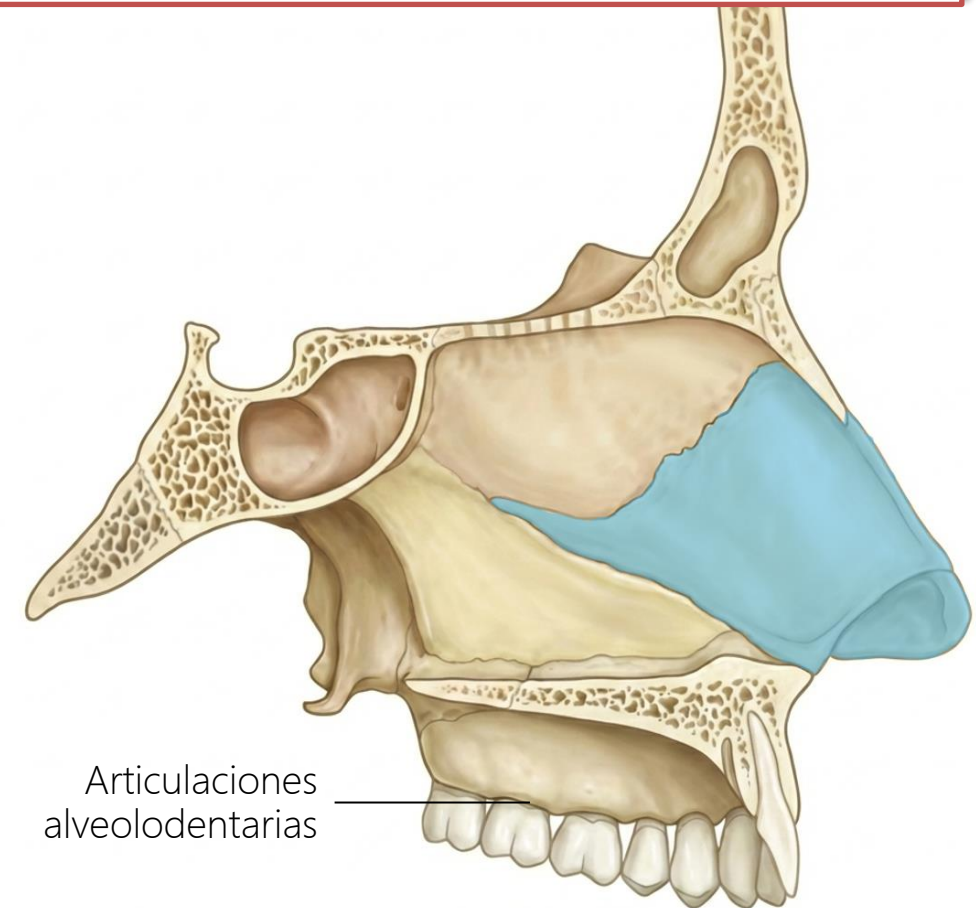

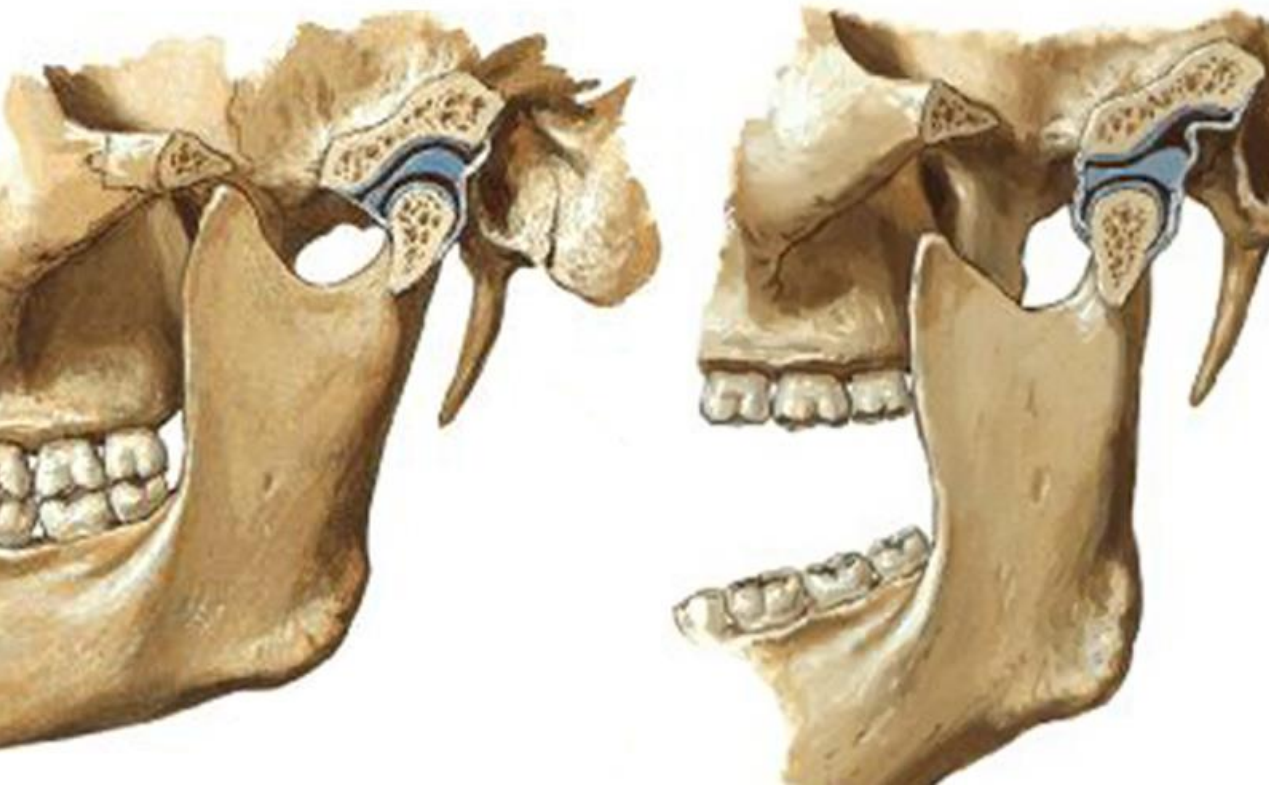

3. Articulación temporomandibular ATM

3.1 SUPERFICIES ARTICULARES



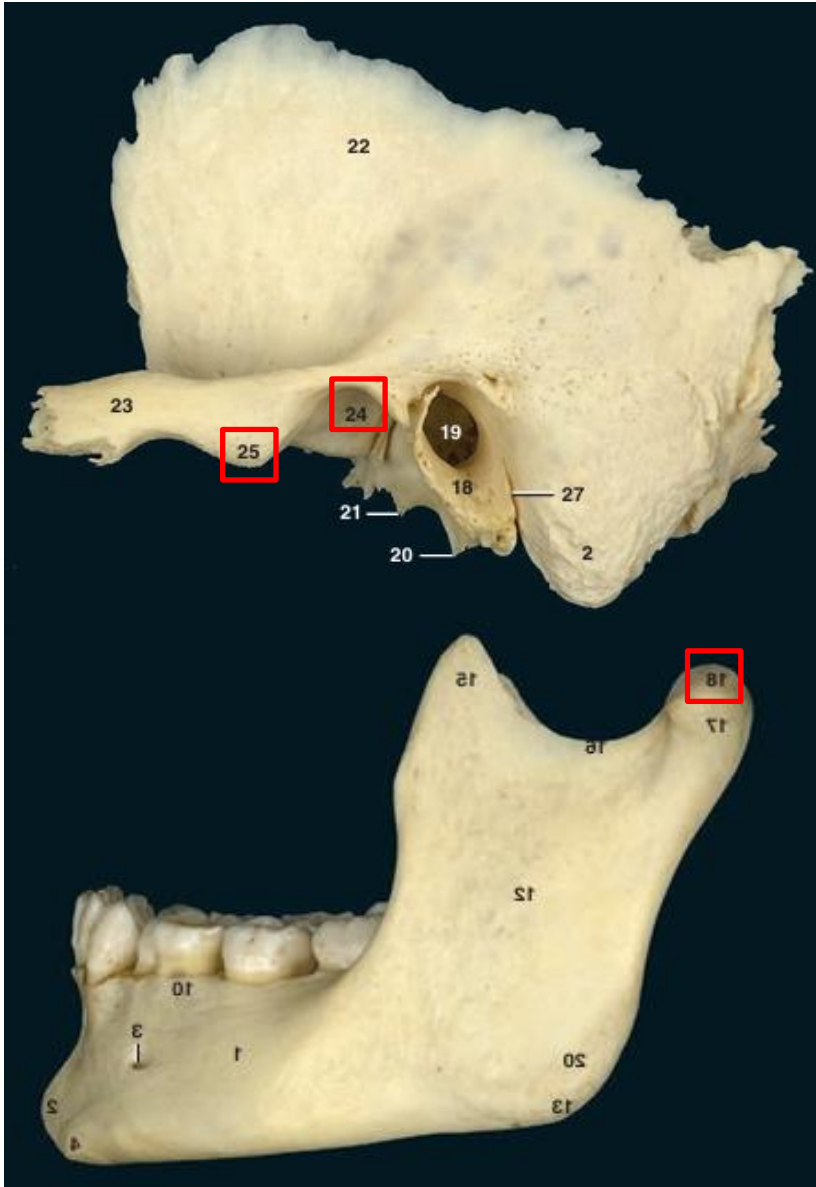

1. TEMPORAL:
 - ✓ Fosa mandibular 24
 - ✓ Tubérculo articular 25
2. MANDÍBULA:
 - ✓ Cóndilo mandibular 18





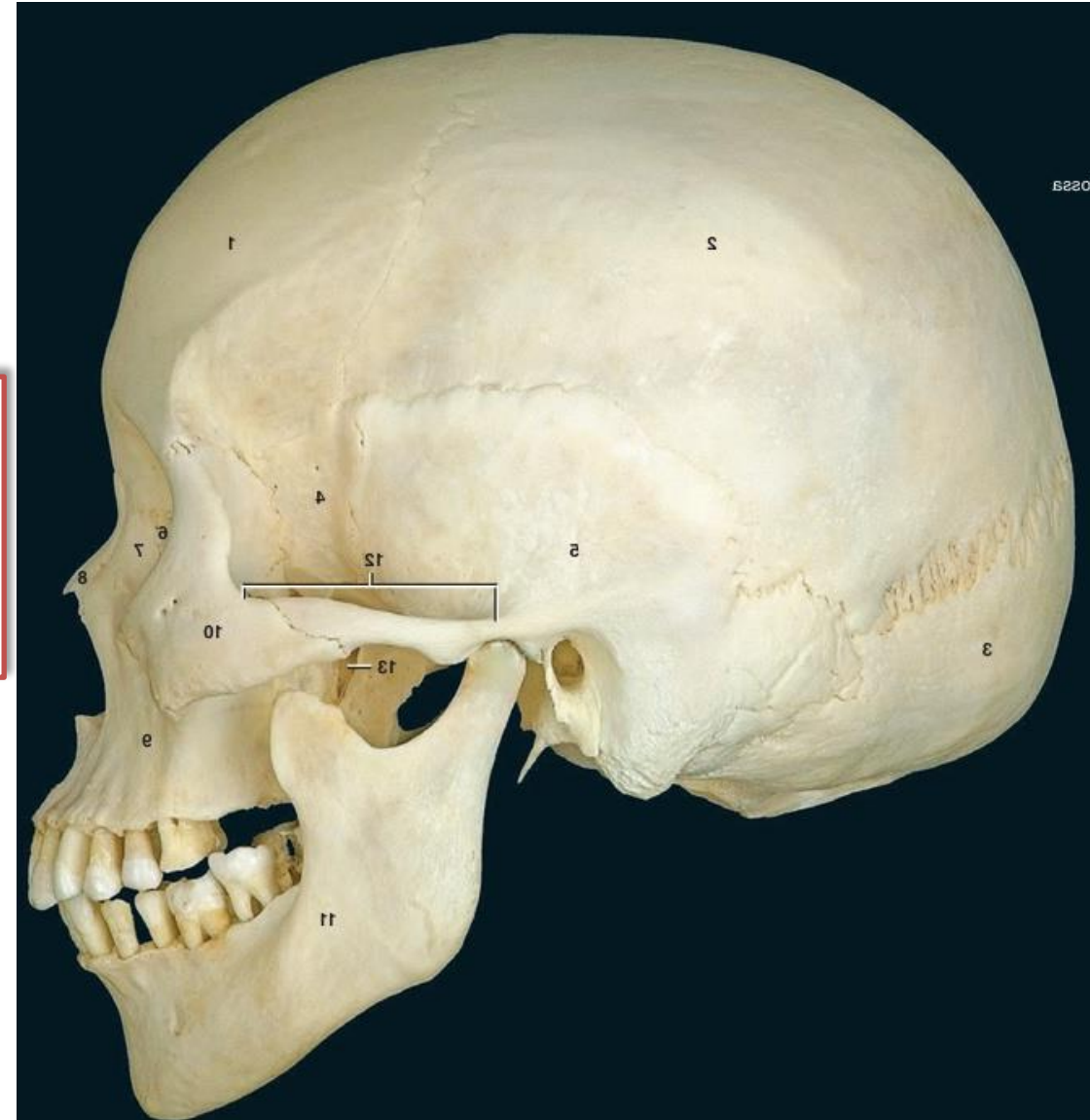

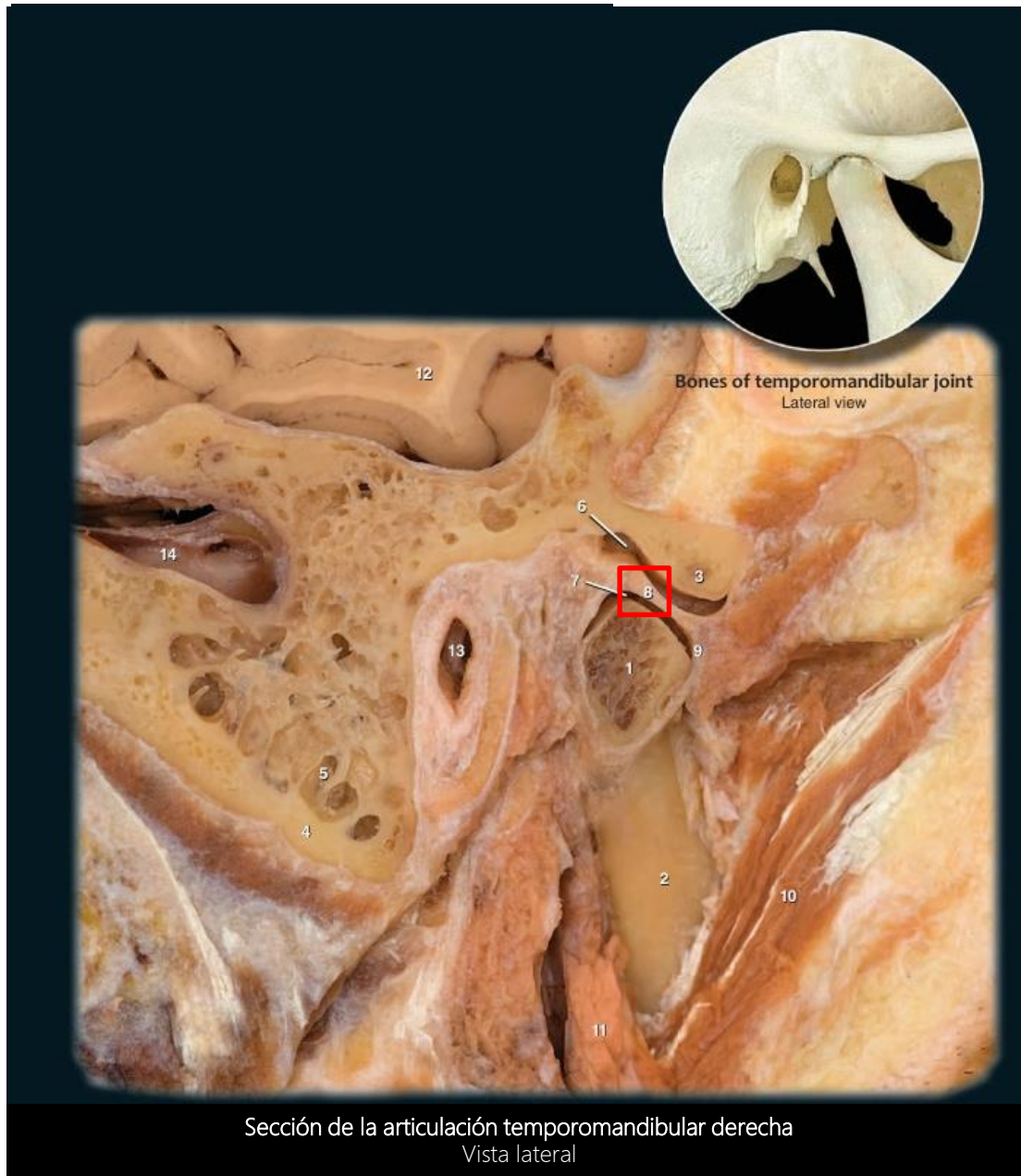

ACLAND. VIDEOATLAS DE ANATOMÍA HUMANA®

4.4.3 Articulación temporomandibular

SALTAR A

Articulación temporomandibular: superficies

Articulación temporomandibular: cápsula

Articulación temporomandibular: disco

Articulación temporomandibular: movimientos



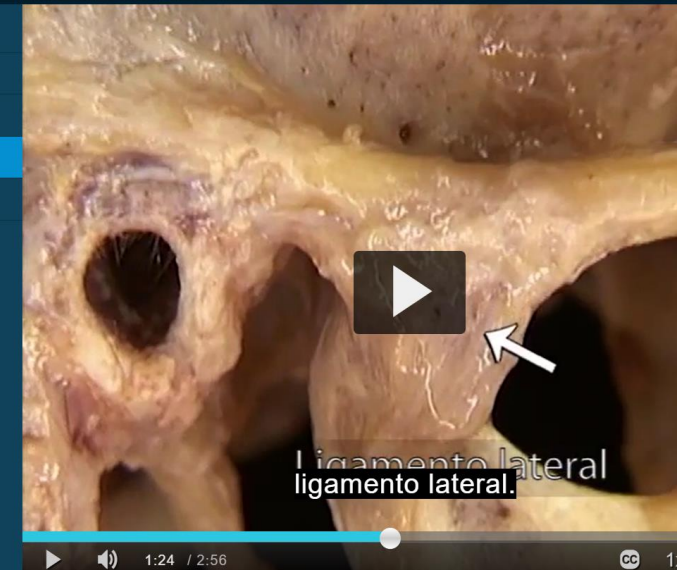

1. MORFOLÓGICAMENTE:

✓ Sinovial bicondílea

2. FUNCIONALMENTE:

✓ Sinovial bisagra

3.3 LIGAMENTOS INTRÍNSECOS Y EXTRÍNSECOS

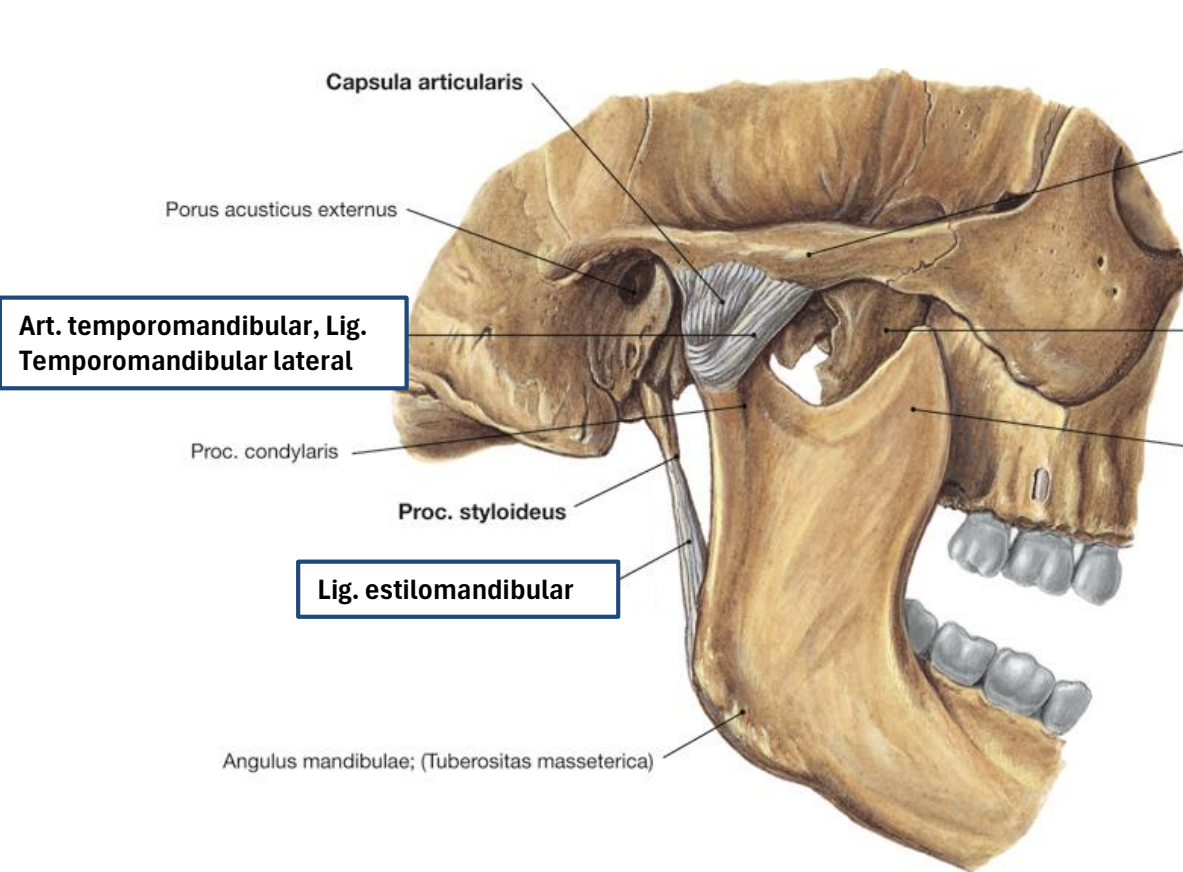

Sobotta – Atlas of Human Anatomy, 15th Ed. © Elsevier GmbH, Munich.

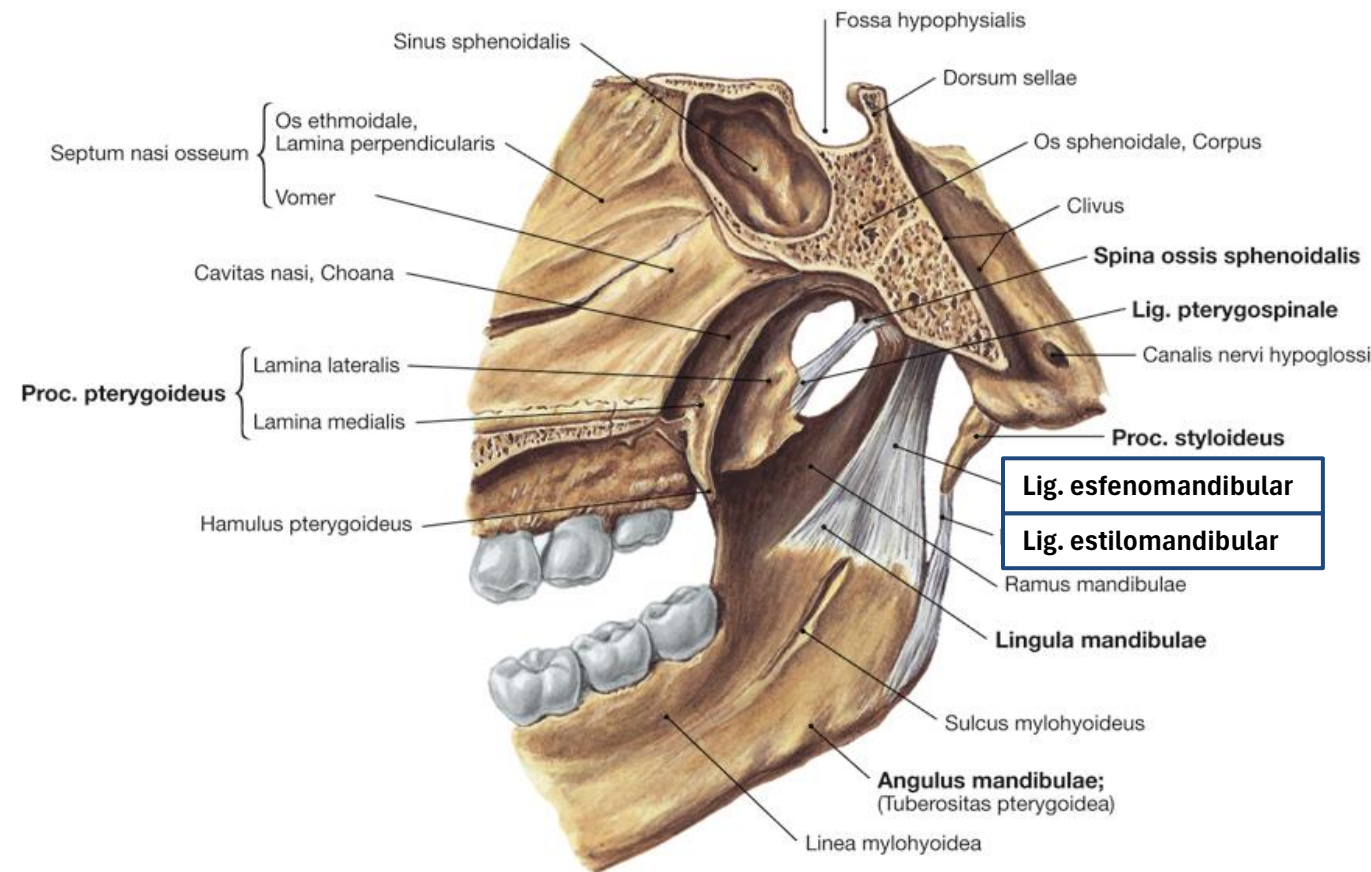

Sobotta – Atlas of Human Anatomy, 15th Ed.
© Elsevier GmbH, Munich.

3.3 DISCO ARTICULAR (MENISCO)

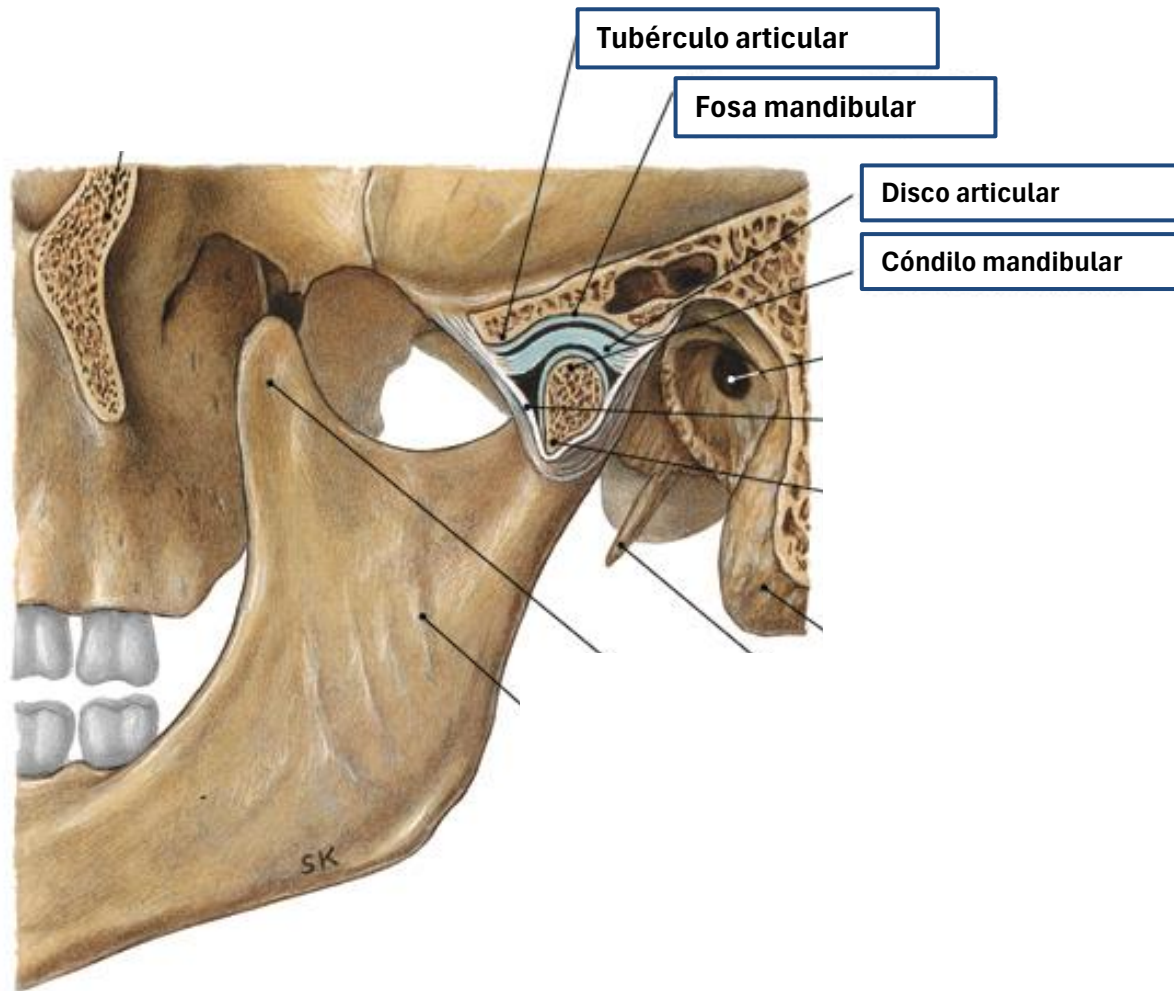

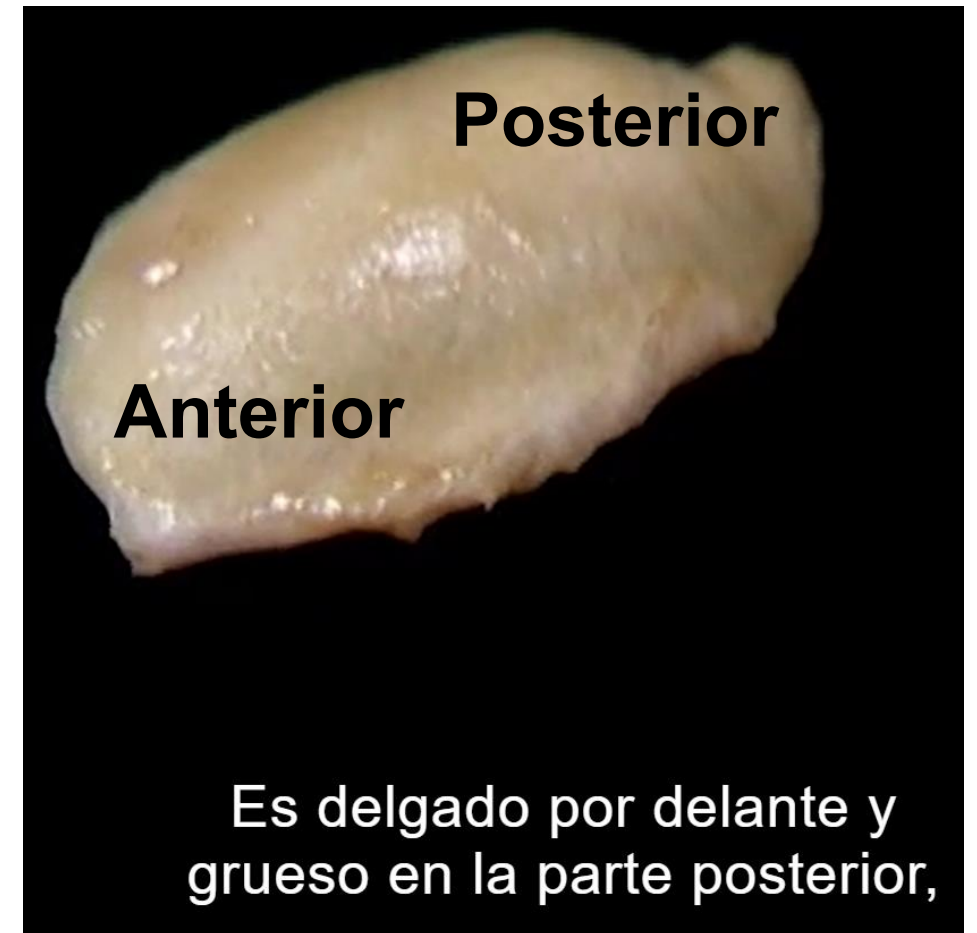

3.3 MOVIMIENTOS MANDIBULARES



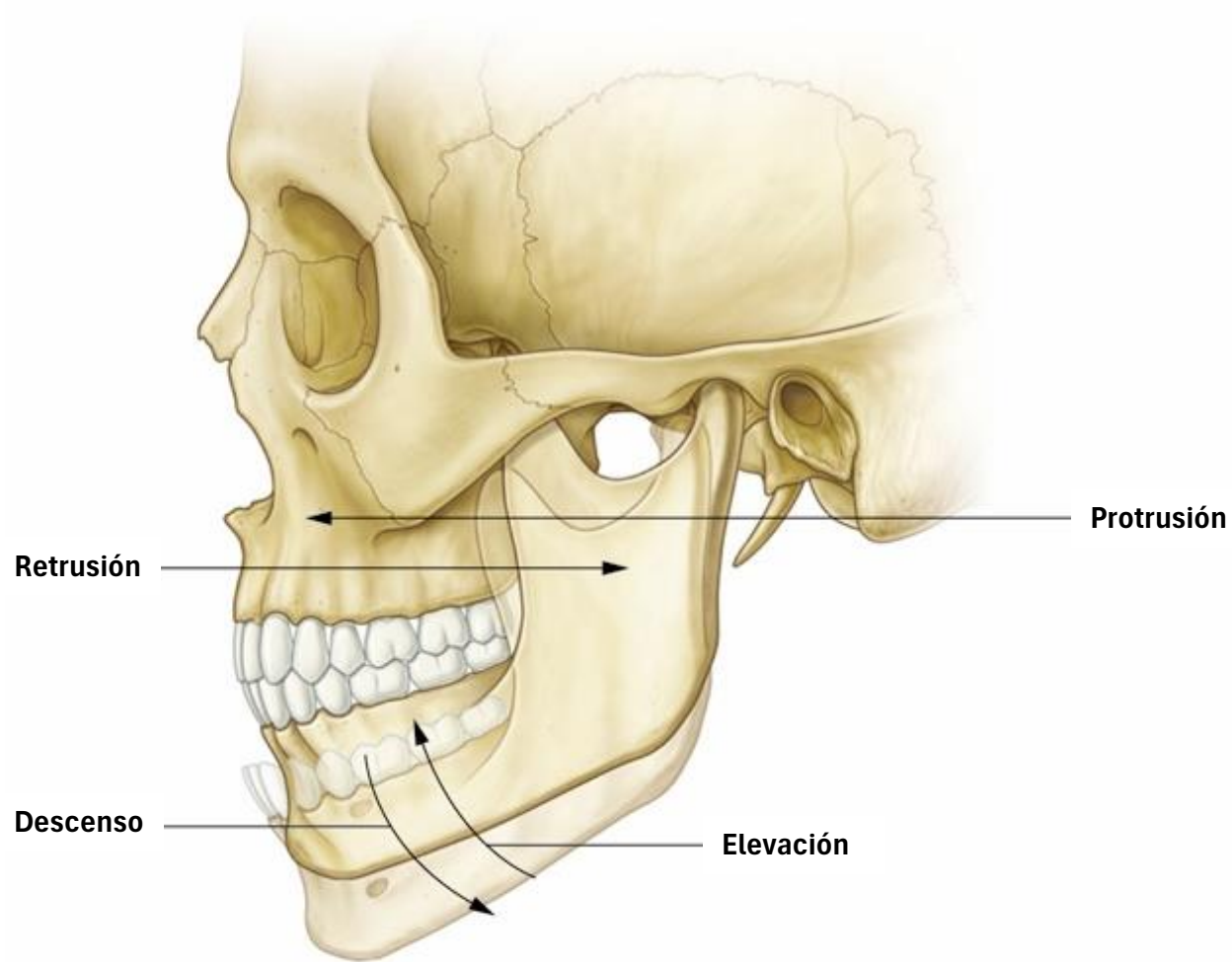

Sobotta – Atlas of Human Anatomy, 15th Ed.
© Elsevier GmbH, Munich.





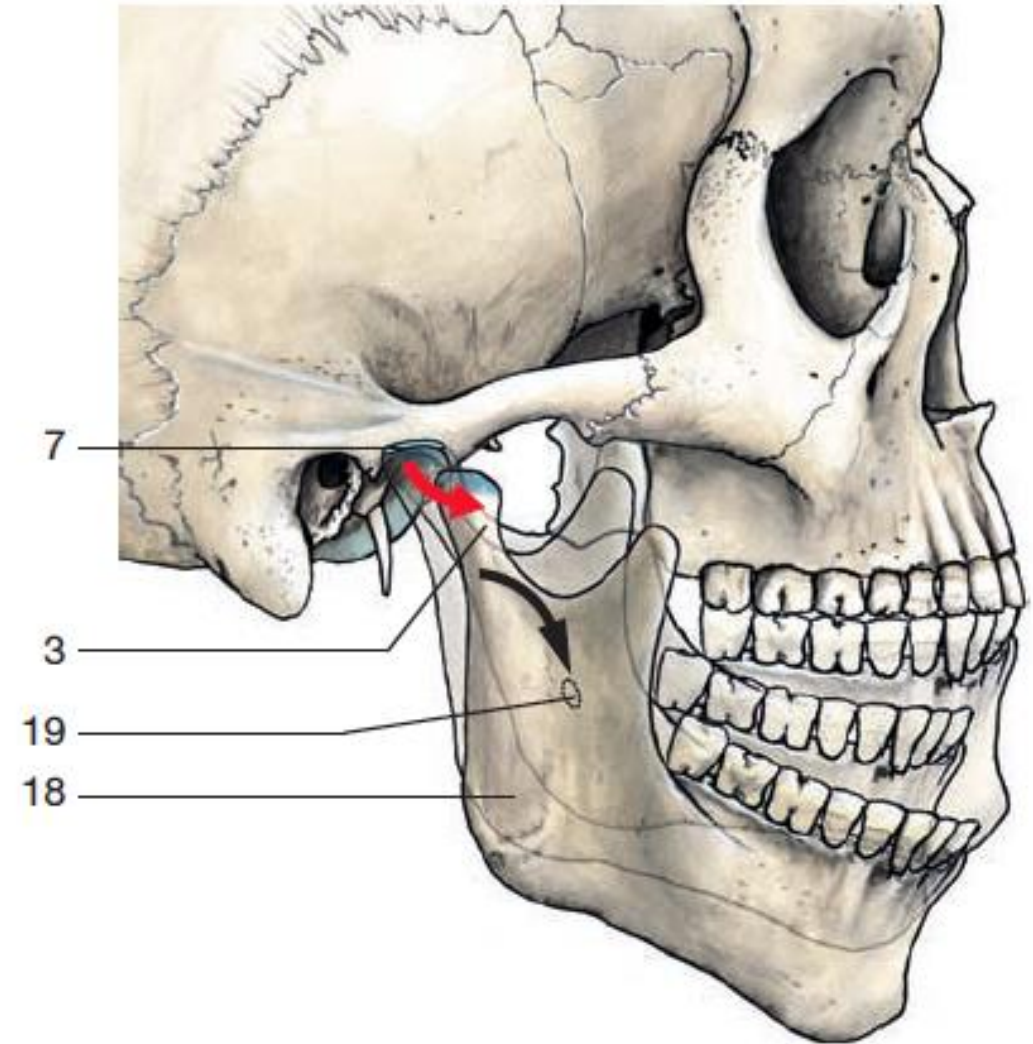

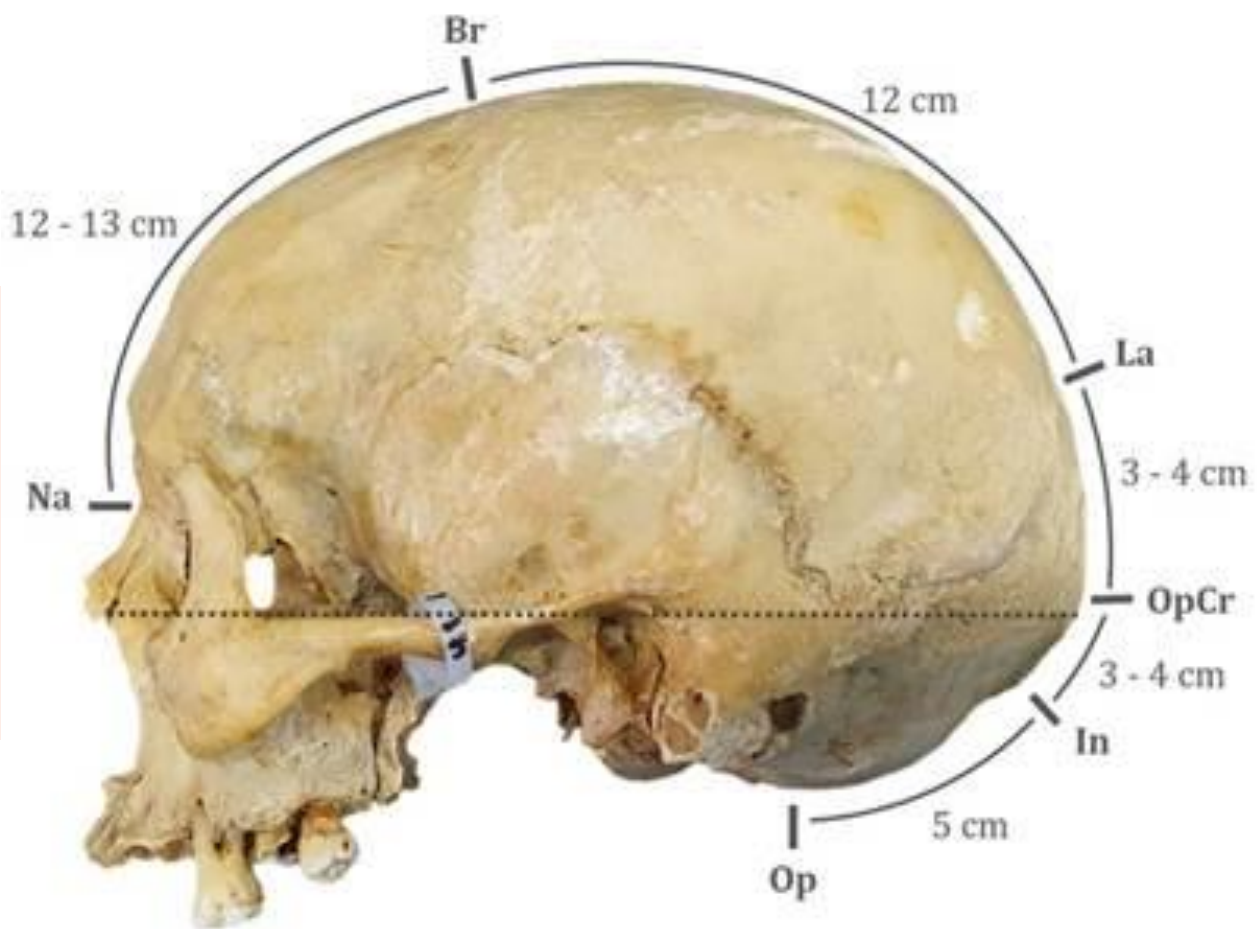

4. Puntos craneométricos

3.3 PUNTOS CRANEOMÉTRICOS

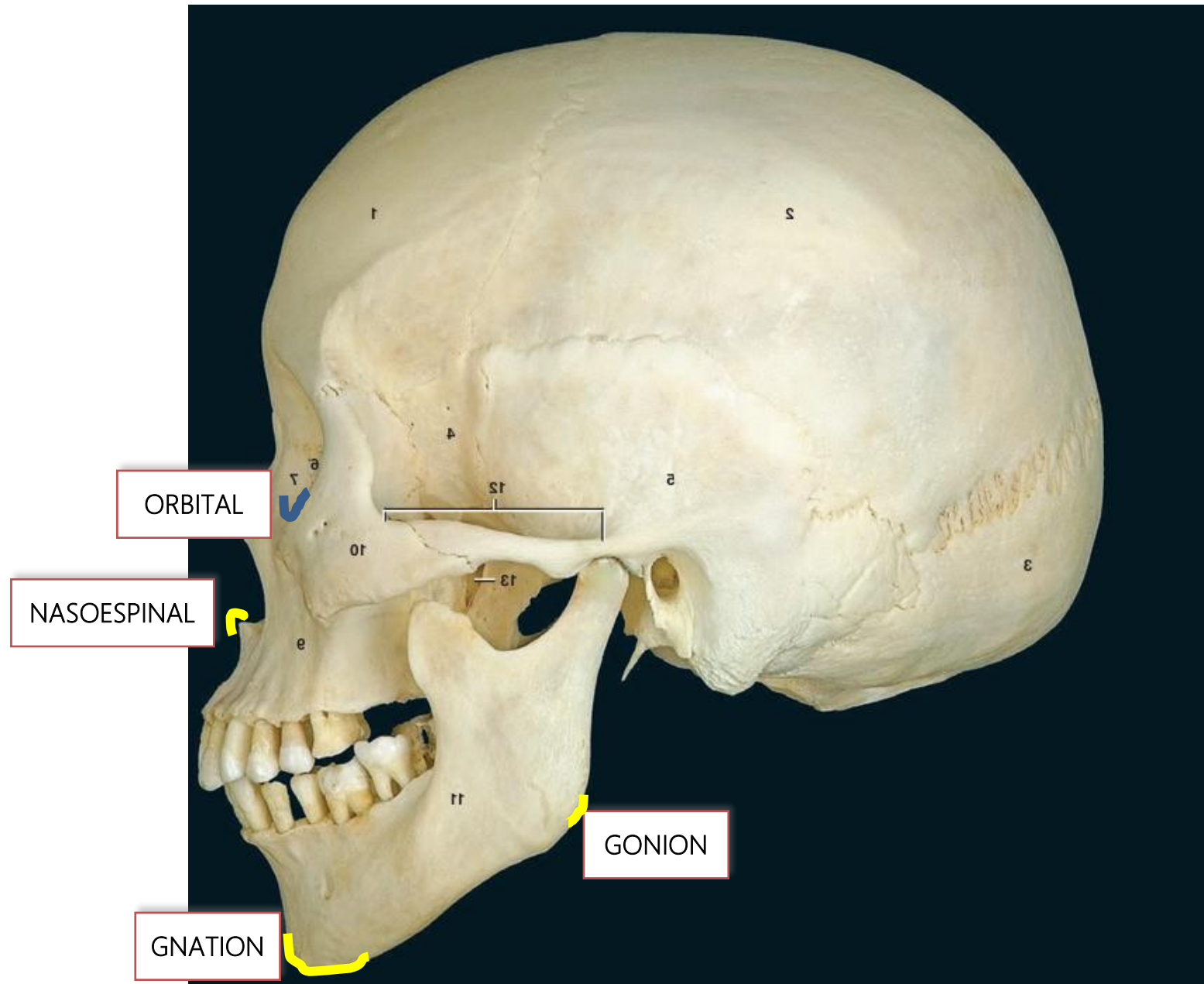

Cierre

1. Osteología del viscerocráneo.
2. Artrología del viscerocráneo.
3. Articulación temporomandibular.
4. Puntos craneométricos.

4.2.7 Revisión de los huesos del esqueleto de la cara y la base del cráneo

SALTAR A



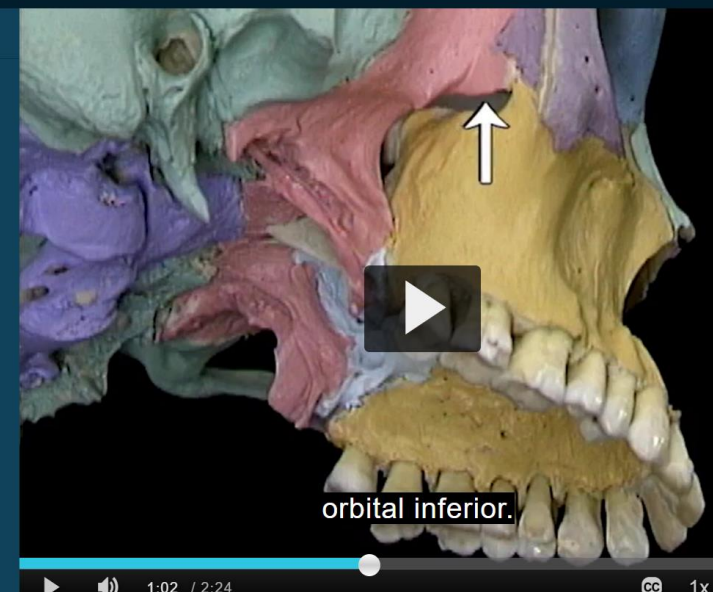

ACLAND. VIDEOATLAS DE
ANATOMÍA HUMANA®

Revise los siguientes materiales publicados en el aula virtual

- Lecturas complementarias de la unidad
- Guías de taller en Blackboard



Cursos



Busque sus cursos



CLLA01.UDLA.202520_MYF...

202520 MYF205ES ANATOMÍA DE CABEZA
Y CUELLO

[Múltiples profesores](#)



- Atlas of human anatomy, Nielsen M., 1a Edición, 2011.
- Prometheus: Atlas de Anatomía, Gilroy, Anne M. Ed. Médica Panamericana, 2008.
- Sobotta: atlas de anatomía humana, Reinhard P, Pabst R. Ed. Médica Panamericana, 2006.
- Gray, Anatomía para estudiantes, R. Drake, A. Wayne & A. Mitchell; 3 a. Edición, Editorial ELSEVIER, 2015.
- VideoAtlas de Anatomía Humana, R. Acland.





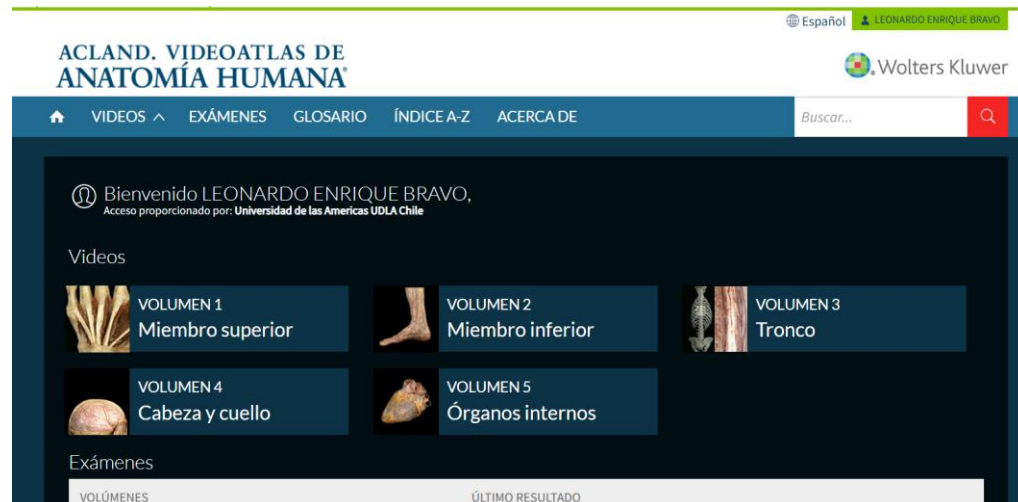

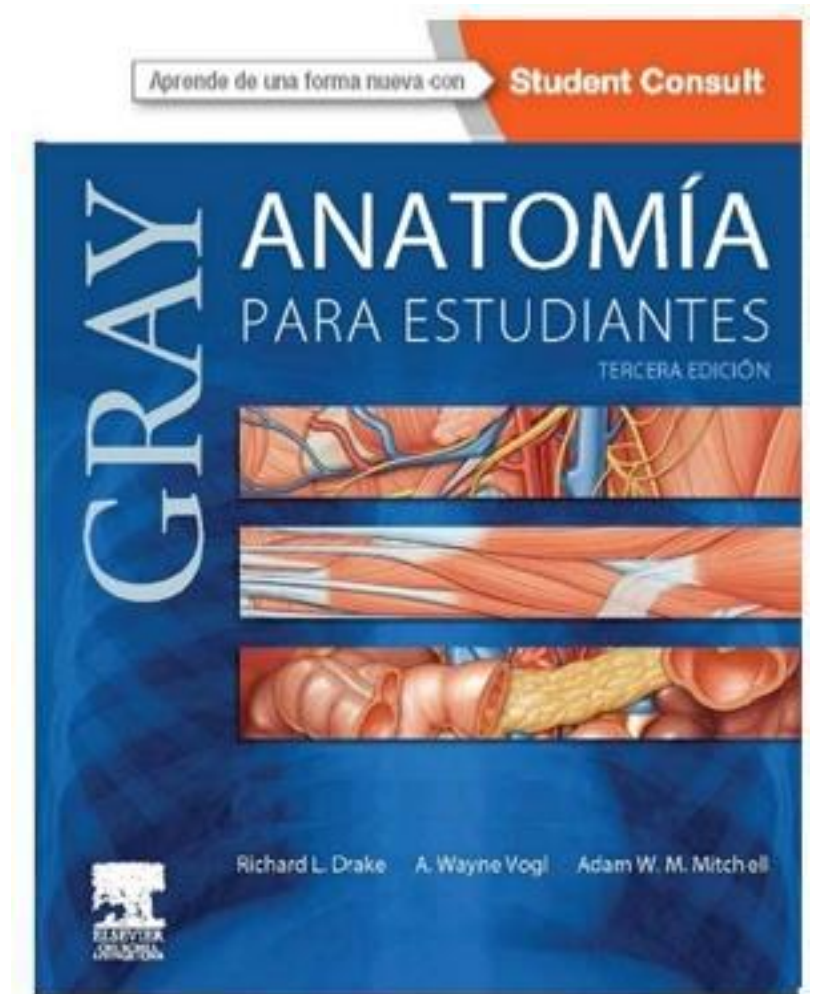

C2. Osteología y artrología del Viscerocráneo

Unidad 1: Osteoartrología de cabeza.

Asignatura: MYF205 – Anatomía de Cabeza y Cuello